

Universidad Del Sureste

ANALISIS DE DECISIONES EN LA CLINICA

CATEDRATICO: DR. GUTIERREZ
GOMEZ DARIO CRISTIADERIT

Alexis Fernando Cancino Dominguez

“Caso Clinico”

SEMESTRE: 8

GRUPO: A

Comitán de Domínguez Chiapas a de AGOSTO 2020.

Paciente varón de 8 años sin antecedentes personales de interés que acude a urgencias por lesiones vesiculosas y erosiones costrosas distribuidas de forma lineal en miembro inferior derecho. Las lesiones habían comenzado a modo de una placa en zona lumbar hace 4 días y posteriormente se habían extendido en zona posterior (Fig. 1), lateral (Fig. 2) y anterior (Fig. 3) del miembro inferior derecho. El paciente tiene buen estado general, sin sanción de ardor y prurito en el miembro afecto y no presenta fiebre en el momento de la consulta.

EXPLORACIÓN FÍSICA

Lesiones vesiculosas agrupadas en racimo (Fig. 4), existiendo algunas erosionadas y costrosas distribuidas en caras pos anterior, lateral y anterior de miembro inferior derecho. Numerosas adenopatías de pequeño tamaño, rodaderas, no adheridas y no dolorosas en ingle derecha. No afectación de mucosas.

PRUEBAS COMPLEMENTARIAS

Hemograma: serie roja, blanca y plaquetas dentro de la normalidad. Bioquímica: glucosa, función hepática, función renal y reactantes de fase aguda dentro de la normalidad.



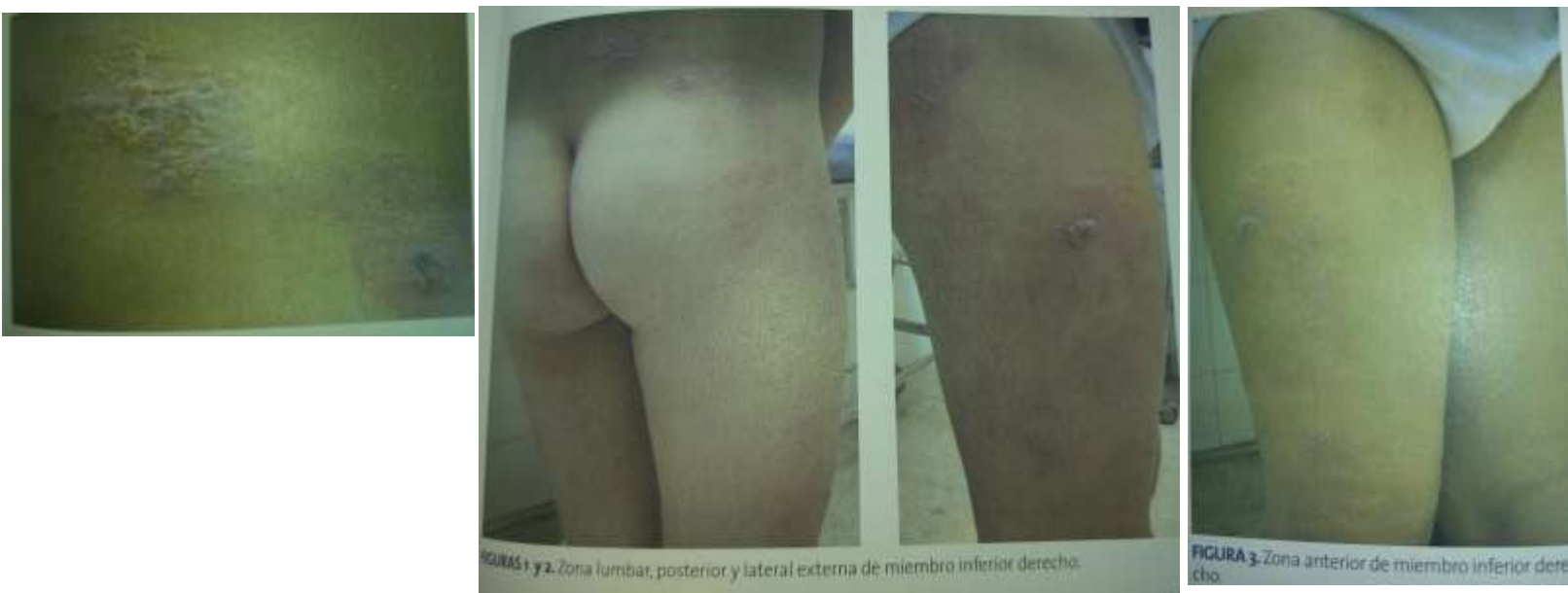

DX: Herpes zóster posvacunal

Por la reacción de virus de Varicela Zoster

Tratamiento

- Aciclovir
- Reposo
- No debe acudir a lugares públicos.
- Baño y evitar tipos inflamantes