



## ANALISIS DE DECISIONES EN LA CLINICA ■

CASOS CLINICOS.

DOCENTE: DR. GUTIERREZ GOMEZ DARIO  
CRISTIADERIT.

PRESENTA: XIMENA ALEJANDRA GOMEZ BRIONES

COMITÁN DE DOMÍNGUEZ CHIAPAS, 01 DE  
SEPTIEMBRE DEL 2020

Paciente varón de 8 años sin antecedentes personales de interés que acude a urgencias por lesiones vesiculosas y ero lesiones costrosas distribuidas de forma lineal en miembro inferior derecho.

Las lesiones habían comenzado a modo de una placa en zona lumbar hace 4 días y posteriormente se habían extendido en zona posterior (Fig. 1), lateral (Fig. 2) y anterior (Fig. 3) del miembro inferior derecho.

El paciente tiene buen estado general, sensación de ardor y prurito en el miembro afecto y no presenta fiebre en el momento de la consulta.



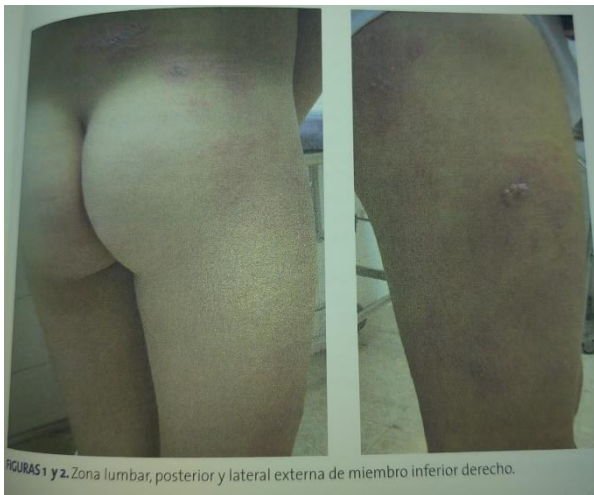

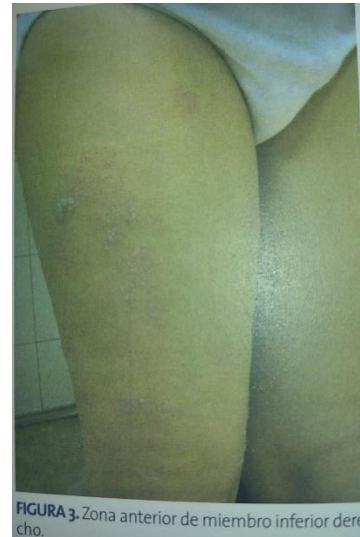

## EXPLORACIÓN FÍSICA



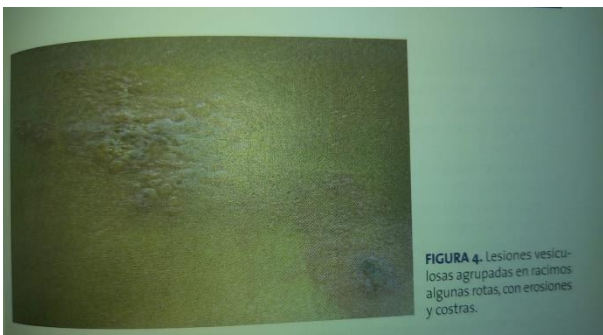

Lesiones vesiculosas agrupadas en racimo (Fig. 4), existiendo algunas erosionadas y costrosas distribuidas en caras pos anterior, lateral y anterior de miembro inferior derecho. Numerosas adenopatías de pequeño tamaño, rodaderas, no adheridas y no dolorosas en ingle derecha. No afectación de mucosas.

## PRUEBAS COMPLEMENTARIAS

Hemograma: serie roja, blanca y plaquetas dentro de la normalidad. Bioquímica: glucosa, función hepática, función renal y reactantes de fase aguda da dentro de la normalidad.

**DIAGNOSTICO**  
**HERPES ZOSTER.**

## TRATAMIENTO

Medicamentos antivirales, como el acyclovir (Zovirax) o el valcylovir (Valtrex).