



Universidad del Sureste Escuela de Medicina

**Materia:
Mapa conceptual de Cancer de mama**

**Alumna:
Daniela del C. García Ramírez**

**Docente
Dra. Agelita jessenia Gomez Gallardo**

**Lugar
Comitán de Domínguez Chiapas**



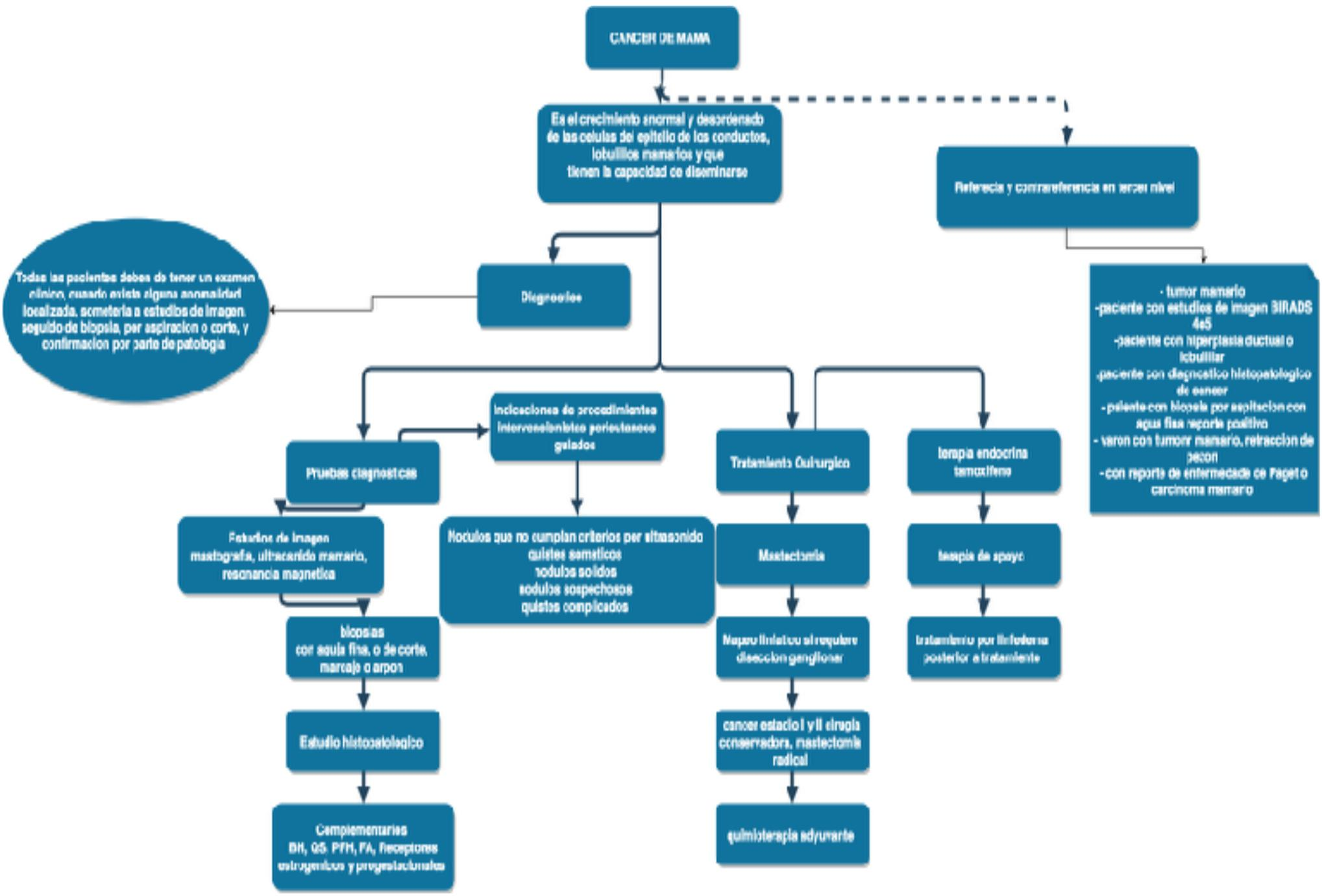

Todas las pacientes deben de tener un examen clínico, cuando exista alguna anomalía localizada, se meterá a estudios de imagen, seguido de biopsia, por aspiración o corte, y confirmación por parte de patología

CANCER DE MAMA

Es el crecimiento anormal y desordenado de las células de epitelio de los conductos, lobulillos mamarios y que tienen la capacidad de diseminarse

Referencia y contrareferencia en tercer nivel

Diagnóstico

- tumor mamario
- paciente con estudios de imagen BI-RADS 4+5
- paciente con hiperplasia ductal o lobulillar
- paciente con diagnóstico histopatológico de cáncer
- paciente con Biopsia por aspiración con aguja fina reporte positivo
- varón con tumor mamario, retracción de pezón
- con reporte de enfermedad de Paget o carcinoma mamario

Pruebas diagnósticas

Referencia de imagen mastografía, ultrasonido mamario, resonancia magnética

biopsias con aguja fina, o de corte, marrajo o arpon

Estudio histopatológico

Complementarias BR, GS, PFR, FA, receptores estrógenicos y progesterónicos

Incidencias de procedimientos intervencionistas percutáneos guiados

Nódulos que no cumplan criterios per ultrasonido: quistes serosos, nódulos sólidos, nódulos sospechosos, quistes complicados

Tratamiento Quirúrgico

Mastectomía

Mapeo linfático si requiere disección ganglionar

cáncer estadio I y II: cirugía conservadora, mastectomía radical

quimioterapia adyuvante

Terapia endocrina tamoxifeno

terapia de apoyo

tratamiento por linfadenitis posterior a tratamiento