



**Universidad del Sureste**  
**Escuela de Medicina Humana**



**SEMESTRE:**

4º A

**MATERIA:**

PROPEDÉUTICA, SEMIOLOGÍA Y DIAGNÓSTICO FÍSICO.

**DOCENTE:**

DRA. ANGELITA YESENIA GÓMEZ.

**ALUMNO (A):**

IRIANA YAYLÍN CAMPOSECO PINTO.

COMITAN DE DOMINGUEZ, CHIAPAS, 27 DE SEPTIEMBRE DEL 2020.

## TIPOS DE FACIES.

# Tipos De Facies.

## 1. Facie

Hipocrática.  
**Características.**

- Ojos hundidos en las órbitas y rodeados por un halo oscuro.
- Nariz afilada.
- Respiración superficial.
- Piel de color terroso pálido.
- Cubierta de sudor frío y pegajoso.
- Cianosis de la mucosa.



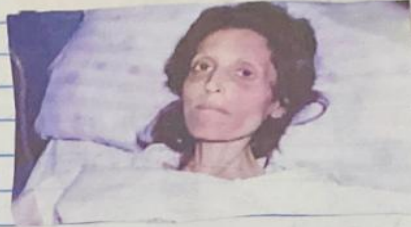

### Enfermedades.

- Peritonitis aguda o un esta de shock (ceceo circulatorio).
- Enfermedades agudas.

## 2. Facie

Mixedematosa.  
• Cara ancha, redonda y abotagada

- Párpados abultados.
- Hendidura palpebral estrecha.



- Ojos pequeños y hundidos.
- Mirada apogada.
- Pelo escaso.

### Enfermedades.

- Hinchazón
- Edema periorbitario
- Macroglosia.
- Hipotirroidismo del adulto.

### 3. Facie

Tirotoxicica.

#### Características.

- Exoftalmos.
- Expresión de miedo, sorpresa.
- Elevación de los párpados superiores que deja ver la esclerótica alrededor de la cornea.

#### Enfermedad.

- Trastorno autoinmunitario.
- Hipertiroidismo.



### 4. Facie

Renal.

#### Características.

- Edema de cara con localización palpebral.
- Palidez edematosa de un color amarillento pajizo.

#### Enfermedades.

- Insuficiencia renal.
- Quistes renales.
- Piedras en los riñones.
- Cáncer de riñón.
- Enfermedad renal crónica.



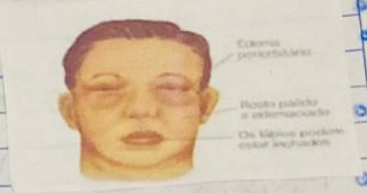

### 5. Facie

Adenoidea.

#### Características.

- Boca permanentemente abierta.
- Cara de inteligencia disminuida.
- Pómulos aplanados.
- Nariz deprimida.
- Orificios pequeños y estrechos.



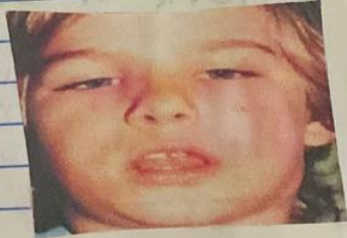

## 6. Faeie

Leonina

### Características.

- Engrosamiento de la piel.
- De la nariz y los labios.
- Cerdas de los cejos.
- Características de lepra.
- Alteraciones oculares

### Enfermedad.

- Debilidad en los músculos.
- Linfomas
- Insuficiencia cardíaca.
- broncoespasmo.



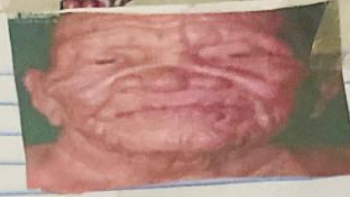

## 7. Faeie

Lúpica

### Características

- Eritema de la piel de ambas mejillas.
- Eritema y engrosamiento de la nariz
- propio del lupus vulgar y en menor frecuencia, lupus eritematoso
- se acentúa con la exposición al sol.

### Enfermedades.

- Eritema malar



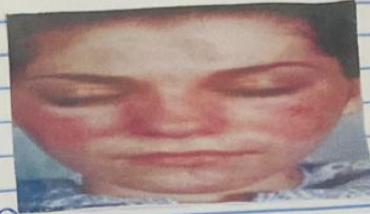

## 8. Faeie

Parkinsoniana.

### Características.

- Hipomimia.
- Fijeza de la mirada.
- Falta de parpadeo.
- Boca entreabierta con salivarea.

### Enfermedad. Parkinson



Facies De  
Cushing.

## Características.

- Cara de luna llena.
- Abotargada y con papada.
- Guello de toro
- Piel delgada.

## Enfermedades.

- Presión arterial alta.
- Aumento del azúcar en la sangre.
- Obesidad en la parte superior del cuerpo.