

UNIVERSIDAD DEL SURESTE ESCUELA DE MEDICINA

MATERIA:

CRECIMIENTO Y DESARROLLO

CATEDRÁTICO:

DR. GERARDO CANCINO GORDILLO

PRESENTA:

ESTEFANY BERENICE GARCIA ANGELES

TRABAJO:

METODO DE CAPURRO

GRADO Y GRUPO:

3 ° B

LUGAR Y FECHA:

COMITÁN DE DOMÍNGUEZ, CHIAPAS. 24 DE OCTUBRE DEL 2020

MODO CAPURRO

<p>Forma de la oreja</p>	<p>Aplanada, informe, incurbación, escamosa o nula del pabellón</p>  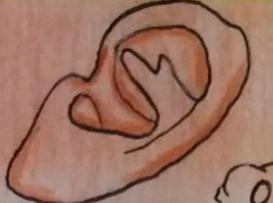 <p>0</p>	<p>Pabellón parcialmente incurvado en el borde superior</p>  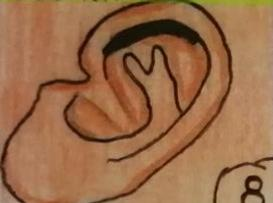 <p>8</p>	<p>Pabellón incurvado todo el borde superior</p>  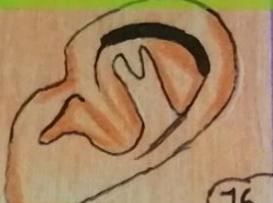 <p>16</p>	<p>Pabellón totalmente incurvado</p>  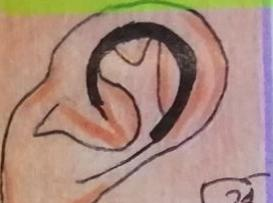 <p>24</p>	<p>Sumar 204 + el puntaje parcial y dividirse entre 7.</p>
<p>Tamaño de GLÁNDULA MAMARIA</p>	<p>No palpable</p>   <p>0</p>	<p>Palpable menor de 5 mm</p>  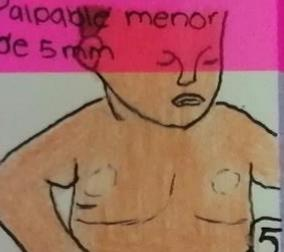 <p>5</p>	<p>Palpable entre 5 y 10 mm</p>  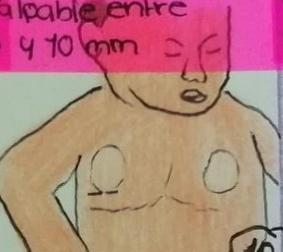 <p>10</p>	<p>Palpable mayor de 10 mm</p>   <p>15</p>	
<p>Formación del PEZON</p>	<p>0</p>  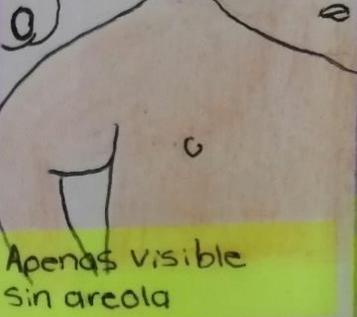 <p>Apenas visible sin areola</p>	<p>5</p>  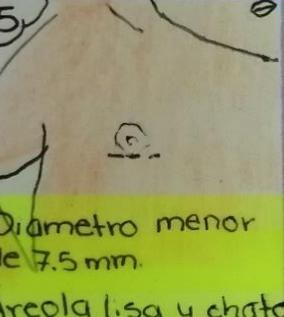 <p>Diametro menor de 7.5 mm. Areola lisa y chata</p>	<p>10</p>  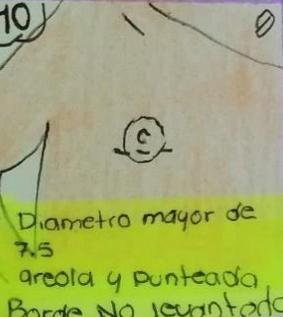 <p>Diametro mayor de 7.5 areola y punteada Borde No levantado</p>	<p>15</p>  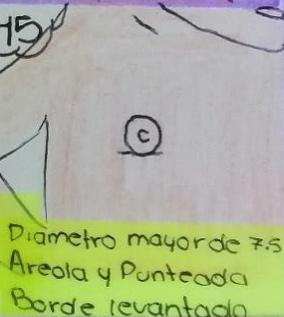 <p>Diametro mayor de 7.5 mm Areola y Punteada Borde levantado</p>	
<p>TEXTURA de la PIEL</p>	<p>0</p> <p>Muy fina gelatinosa</p>	<p>5</p> <p>Fina lisa</p>	<p>10</p> <p>Mas gruesa discreta descamación superficial</p>	<p>15</p> <p>gruesa grietas superficiares descamación de manos y pies</p>	<p>20</p> <p>Gruesa grietas profundas apergamindas</p>
<p>PLIEGUES PIAANTARES</p>	<p>0</p>  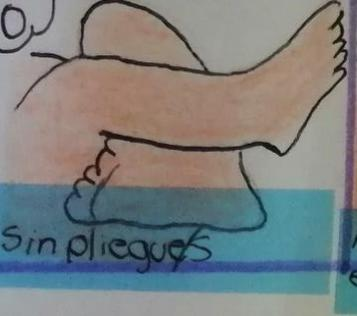 <p>Sin pliegues</p>	<p>5</p>  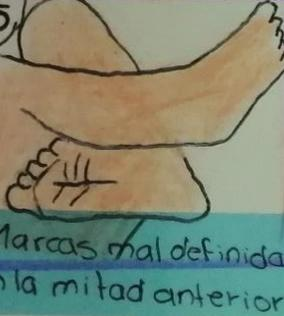 <p>Marcas mal definidas en la mitad anterior</p>	<p>10</p>   <p>Marcas bien definidas en la 1/2 anterior, surcos en 1/2 anterior</p>	<p>15</p>  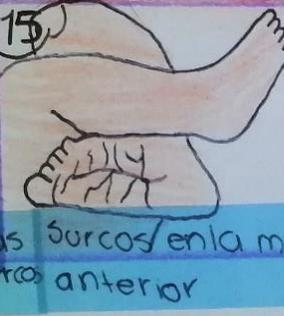 <p>Surcos en la mitad anterior</p>	<p>20</p>  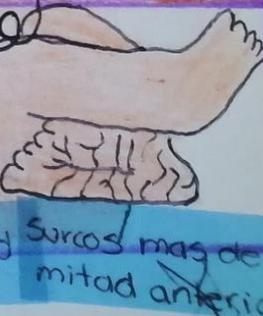 <p>Surcos mas de la mitad anterior</p>

FUENTES BIBLIOGRAFICAS

R. Martínez y Martínez la salud del niño y del adolescente 5ta edición manual moderno 2005.