



Nombre del alumno:

Cindi Fabiola Matias Bernardo

Nombre del profesor:

Lic. Alfonzo Velázquez Pérez

Licenciatura:

Enfermería 6°A

Materia:

Enfermería medico quirúrgica II

Nombre del trabajo:

Cuadro sinóptico

“Pared abdominal ”

Frontera Comalapa, Chiapas a 12 de julio del 2020.



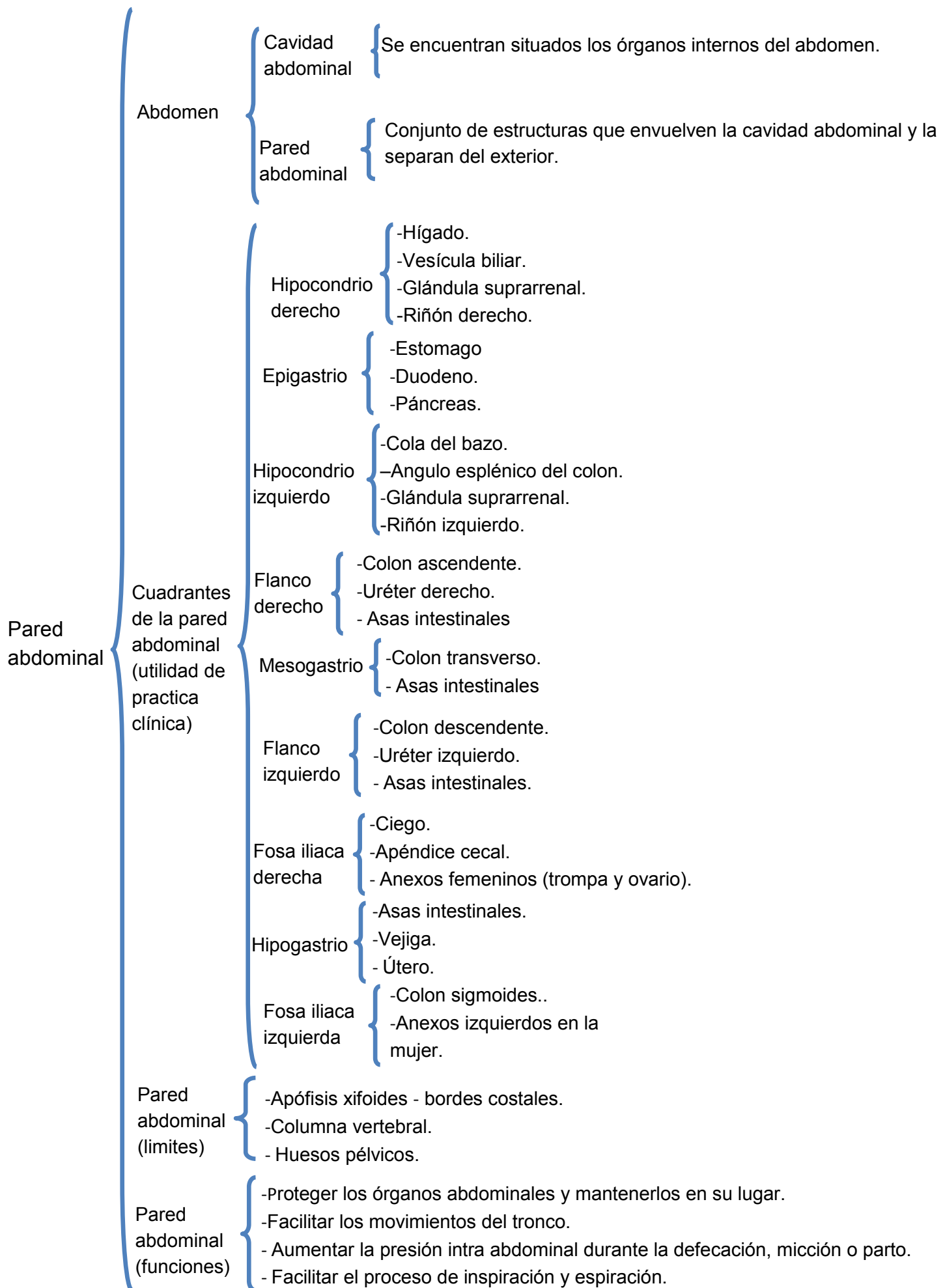

Pared abdominal

Músculos principales

Pared anterior y lateral

- Musculo recto abdominal { Se extiende desde la línea media del pubis hasta el borde inferior de la caja torácica.
- Musculo piramidal { Se encuentra en la parte antero-inferior del abdomen.
- Musculo transverso del abdomen { Comprime el contenido del abdomen.
- Musculo oblicuo interno { Flexiona el tronco, antagonista del diafragma.
- Musculo oblicuo externo { Comprimen y sostienen las viseras, rotan y flexionan (8 costillas inferiores).

Pared posterior

- Musculo de psoas-iliaco.
- Musculo cuadrado lumbar.

Pared superior

- Diafragma { Separa la cavidad abdominal de la torácica.

Capas de superficie a profundidad

Piel

- Facia superficial { Situada debajo del abdomen o tejido subcutáneo.
- Facia profunda { Todos los músculos esqueléticos, incluyendo los que forman la pared abdominal, están envueltos en una fascia de tejido conjuntivo.

Musculo

- Peritoneo.

Otros elementos

Línea alba

- Se estrecha inferiormente al ombligo, adoptando la anchura de la sínfisis púbica y se estrecha superiormente con la anchura de la apófisis xifoides del esternón.

Ombligo

- Rasgo evidente de la pared anterolateral del abdomen y punto de referencia del plano transumbilical.

Enfermedades

- Congénitas.
- Onfalocele.
- Hernia umbilical, inguinal, femoral, epigástrica.
- Gastrosquisis.
- Diastasis de rectos abdominales.