



**Nombre De Alumno: Andrea Elizabeth Moreno López**

**Nivel Académico: Licenciatura**

**Grado: 6**

**Grupo: C**

**Nombre Del Trabajo: Dermatitis Y Alteraciones Papuloescamosas**

**Materia: Enfermería Medico Quirúrgico II**

**Modalidad: Semiescolarizado**

**Comitán De Domínguez Chiapas A 16 De Mayo Del 2020**



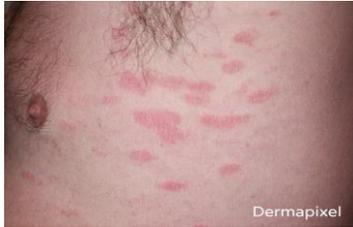

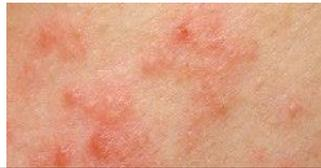

Inflamación de la piel.  
Erupciones cutáneas con  
comezón sobre la piel

Psoriasis, es una placa  
eritematosa de bordes  
netos



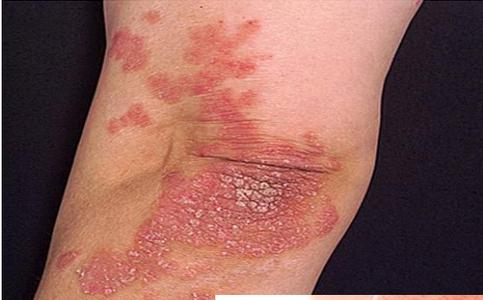

Parapsoriasis en pequeñas  
placas, frecuente en varones  
adultos, con numerosas  
placas rojo-amarillentas.

Psoriasis Vulgar



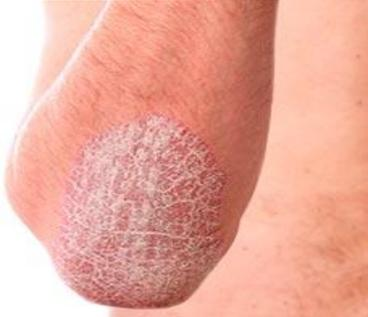

Parapsoriasis, grupo de  
procesos cutáneos  
eritemato-papulo-  
escamosas de  
naturaleza desconocida

DERMATITIS Y  
ALTERACIONES  
PAPULOESCAM  
OSAS

Psoriasis de cuero  
cabelludo



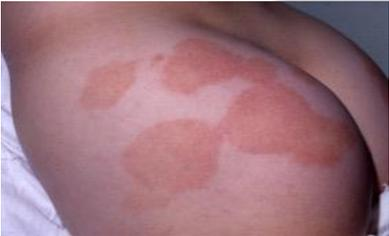

Dermatitis seborreica,  
afecta a lactantes y  
adultos la piel del cuero  
cabelludo

Psoriasis pustulosa,  
frecuentes en mujeres  
son postulas estériles de  
color amarillento

