

**Nombre de alumno:** Blanca Asucena  
Pérez Jiménez

**Nombre del profesor:** Mahonrry de Jesús  
Ruiz Guillen

**Nombre del trabajo:** cuadro sinóptico  
"Anatomía y fisiología del SISTEMA  
DIGESTIVO Y DE LA PIEL"

**Materia:** enfermería médico quirúrgico II

**Grado:** 6°

**Grupo:** C







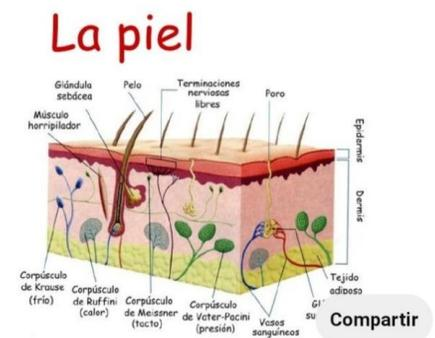

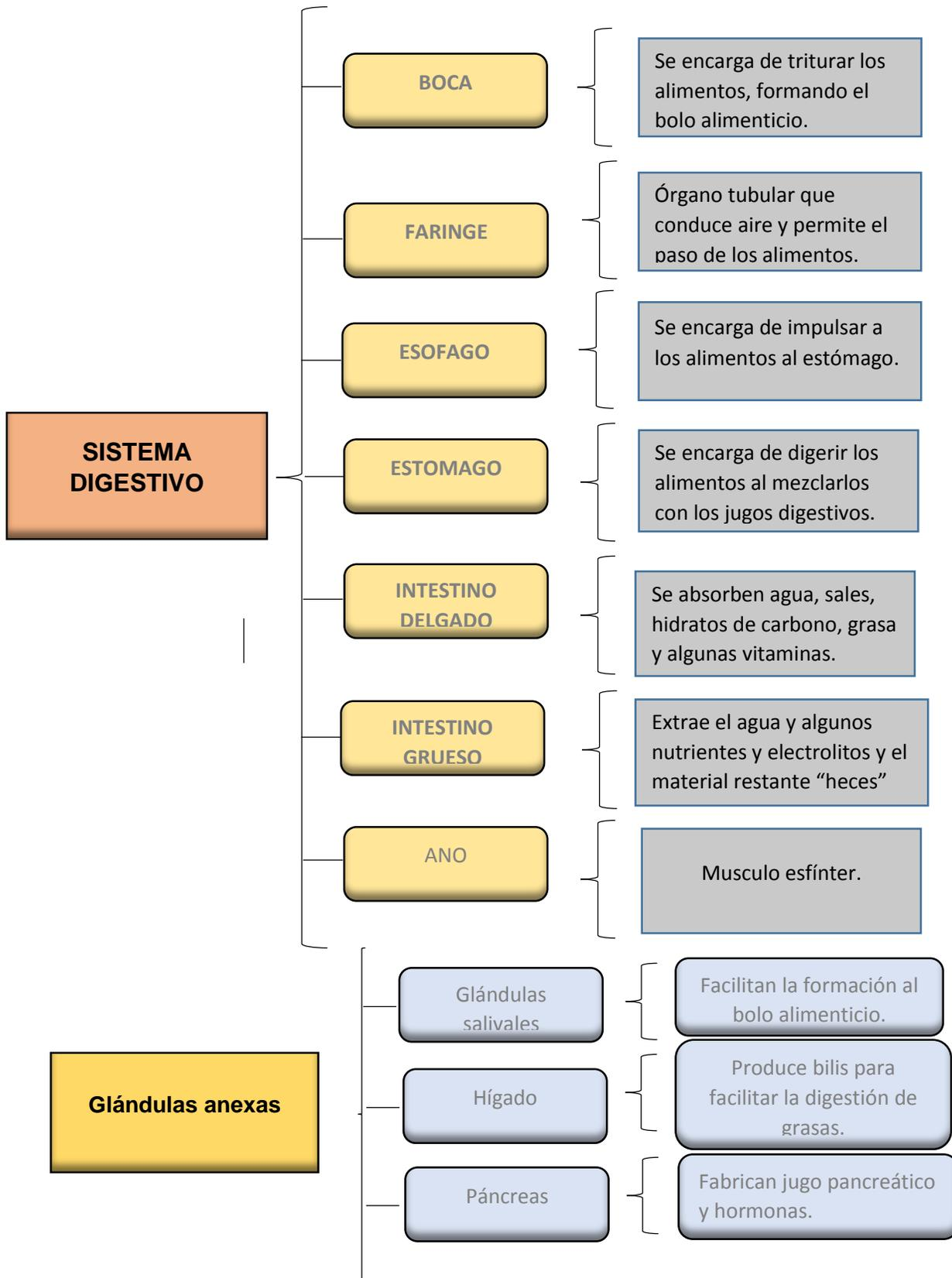

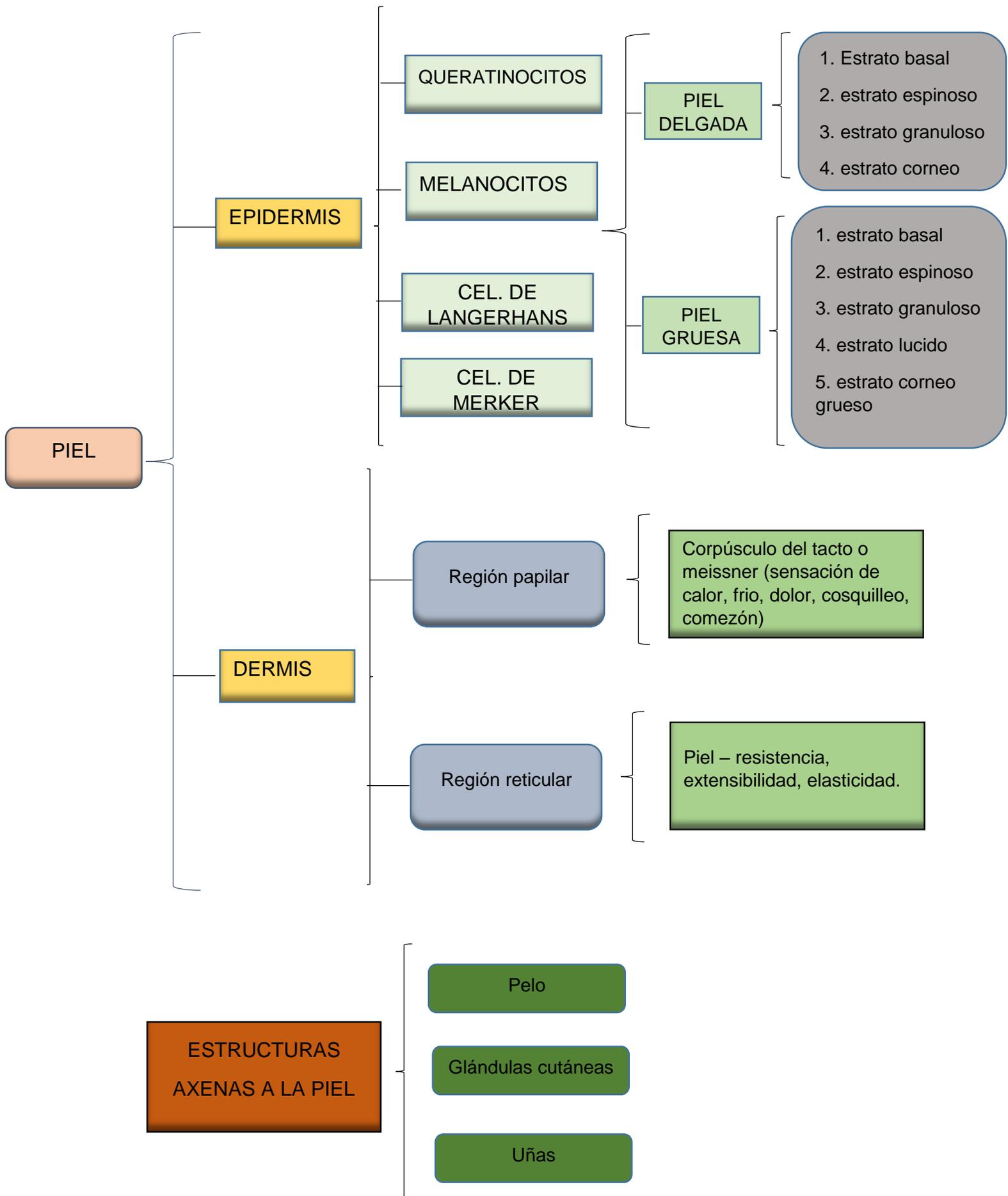

PIEL

EPIDERMIS

QUERATINOCITOS

MELANOCITOS

CEL. DE LANGERHANS

CEL. DE MERKER

PIEL DELGADA

1. Estrato basal
2. estrato espinoso
3. estrato granuloso
4. estrato corneo

PIEL GRUESA

1. estrato basal
2. estrato espinoso
3. estrato granuloso
4. estrato lucido
5. estrato corneo grueso

DERMIS

Región papilar

Corpúsculo del tacto o meissner (sensación de calor, frio, dolor, cosquilleo, comezón)

Región reticular

Piel – resistencia, extensibilidad, elasticidad.

ESTRUCTURAS AXENAS A LA PIEL

Pelo

Glándulas cutáneas

Uñas