



**Nombre de alumnos: Hernández  
Aguilar Leticia Moncerrat**

**Nombre del profesor: Ruiz Guillen  
Mahonrry de Jesús**

**Nombre del trabajo: Super Notas.**

**Materia: Enfermería Médico  
Quirúrgico II**

**Grado: 6<sup>to</sup>**

**Grupo: "C"**

PASIÓN POR EDUCAR

# Definición.

- Inflamación de la piel.
- Erupción con comezón sobre la piel enrojecida e inflamada
- Ampollas
- Supurar
- Descamación
- Formar una costra



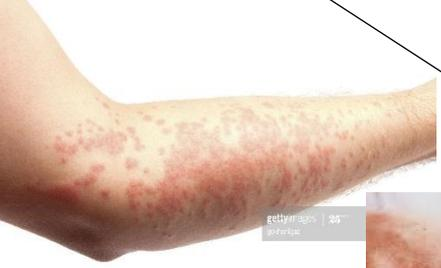

# Síntomas

Y en picaduras de plantas.

## Dermatitis atópica (eccema).

- Rojiza con picazón
- Pliegues de la piel
- Rodillas
- Codos
- Cuello.



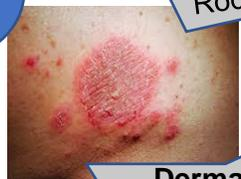

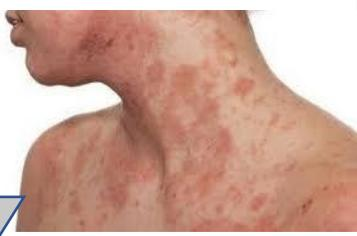

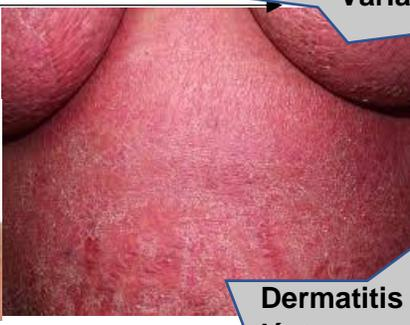

- Piel ceca
- Bacteria
- Variación genética

## Dermatitis de contacto

- Sustancias que irritan la piel
- Reacción alérgica
- Ardor
- Escozor
- Picazón



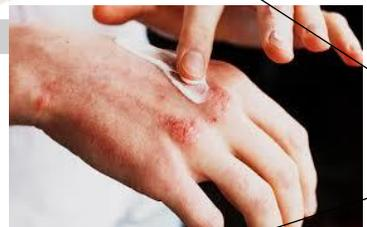

## Dermatitis seborreica o costra láctea

- Manchas escamosas
- piel rojiza
- Parte superior del pecho
- Capa persistente

Afecta  
Rostro  
Espalda



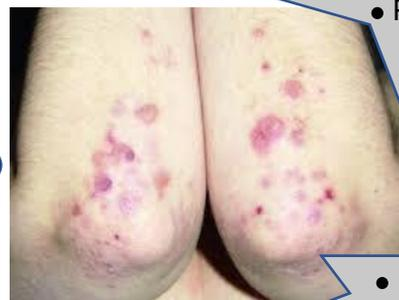

- Hongo
- Grasa en la piel



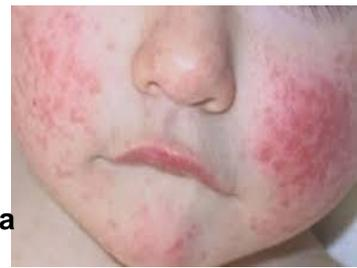

# DERMATITIS

## Factores de riesgo.

- Edad
- Alergias
- Enfermedades
- Asma
- Ocupación



## Complicaciones

- Rascarse la zona de picazón
- Poder infectarla.



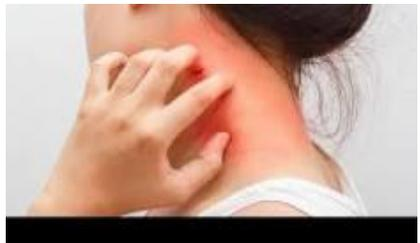

## Prevención

Evitar la piel seca

Productos de limpieza con fragancias

Duchas más cortas

Secarse con cuidado

Humectar la piel

Cremas sin perfume



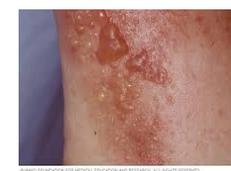

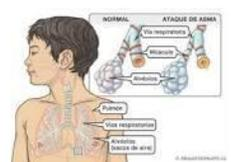

# PSORIASIS

## Definición

- Enfermedad crónica
- Inflamatoria
- Proliferativa
- Polimorfismo
- Escamas gruesas
- Blanquecinas
- Adherente

## Factores exógenos

- La luz
- Traumatismos
- Infecciones estreptocócicas
- Factores psicógenos
- Alteraciones endocrinas
- Factores metabólicos
- Fármacos

## Clínica

- Psoriasis Vulgar
- Gutatta
- Uñas
- Cuero cabelludo
- Invertida
- Mucosas
- Palmo-plantar.

# Enfermedades papuloescamosas



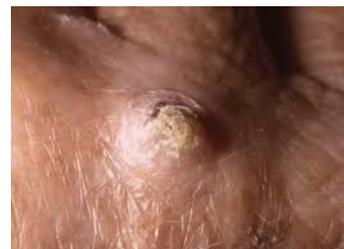

Psoriasis pustulosa



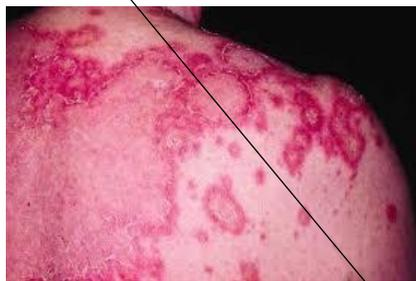

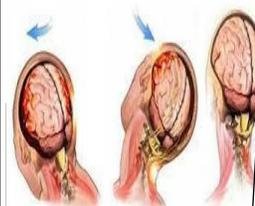

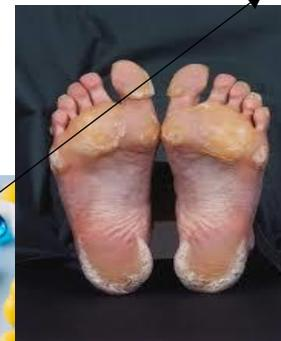

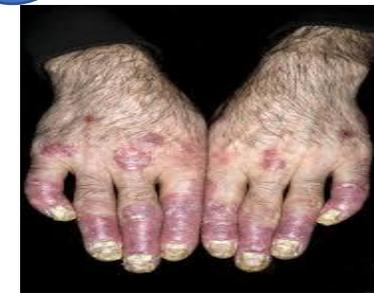

## Pustulosis palmo-plantar crónica.

- Aguda
- Acrodermatitis continua (Hallopeau)
- pustulosa generalizada



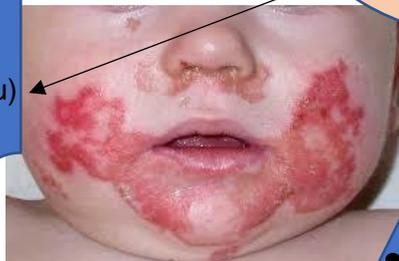

## Tratamiento

### Hidratación cutánea

- Breas
- Ditranol (Antralina)
- Tazaroteno
- Corticoides tópicos.
- Derivados de la vitamina D
- Retinoides
- Fototerapia y foto quimioterapia
- Ciclosporina A
- Metotrexato

## Tratamiento rotatorio

anticuerpos y proteínas que bloquean específicamente citoquinas implicadas en la lesión inflamatoria de psoriasis

### PARAPSORIASIS

- Gotas
- placas
- Grandes placas



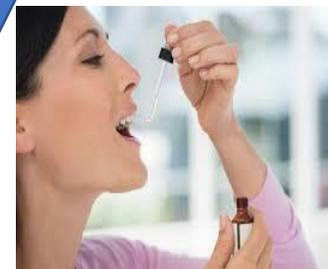

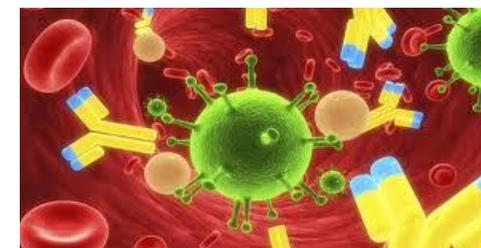

## Eritrodermia psoriásica.

- Enrojecimiento difuso de la piel con descamación
- fiebre
- sensación de quemazón
- Malestar general
- picor



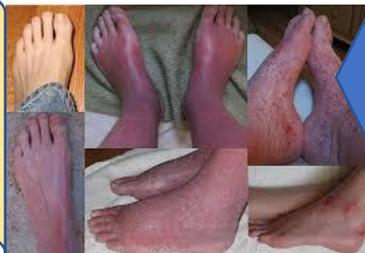

## ARTROPATIA PSORIASICA

