



NOMBRE DE ALUMNOS: ROSA GUADALUPE LOPEZ GUILLEN

NOMBRE DEL PROFESOR : MAHONRY DE JESUS GUILLEN

NOMBRE DEL TRABAJO: SUPER NOTA

Materia: PATOLOGIA DEL ADULTO

GRADO: 6 °

GRUPO: "B"

Esqueleto axial conformado por cráneo , columna vertebral ,costillas y el esternón



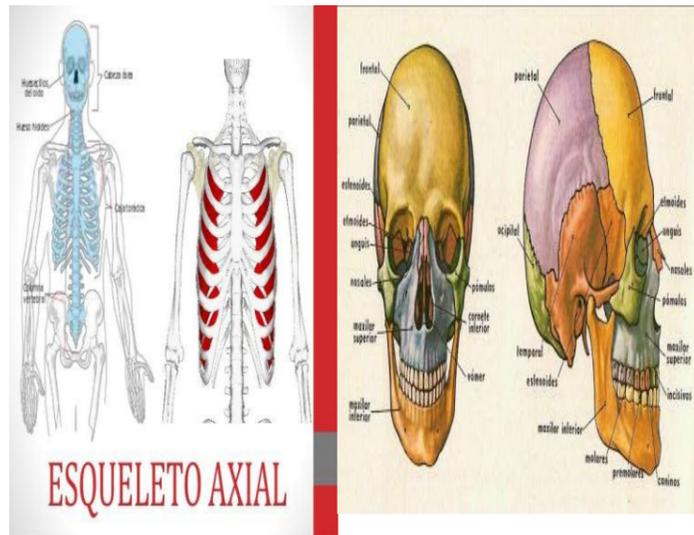

esqueleto apendicular conformado por los huesos de las extremidades superiores e inferior



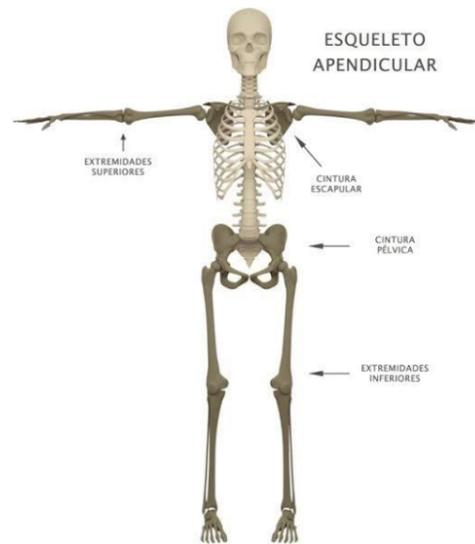

Está formado por la unión de los huesos , las articulaciones y los músculos , constituyendo en conjunto el elemento de sostén ,protección y movimiento del cuerpo humano



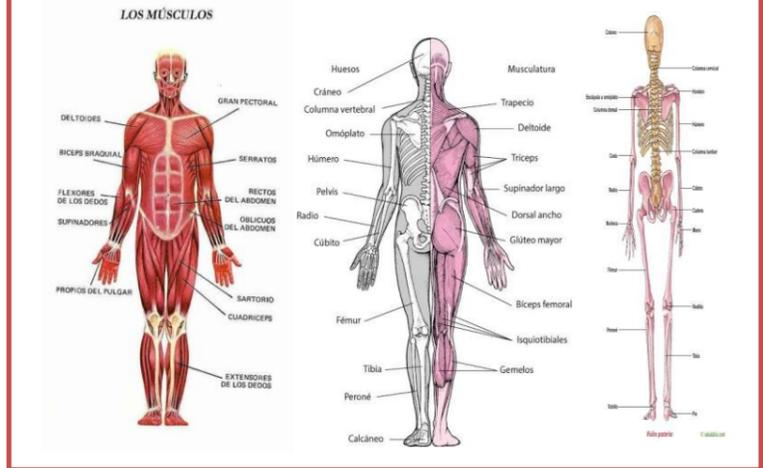

el cuerpo consta de 206 huesos pero no solo son huesos sino cartílago , tejido esponjosos conectivo y medula entre ellos largos (humero , fémur , radio)



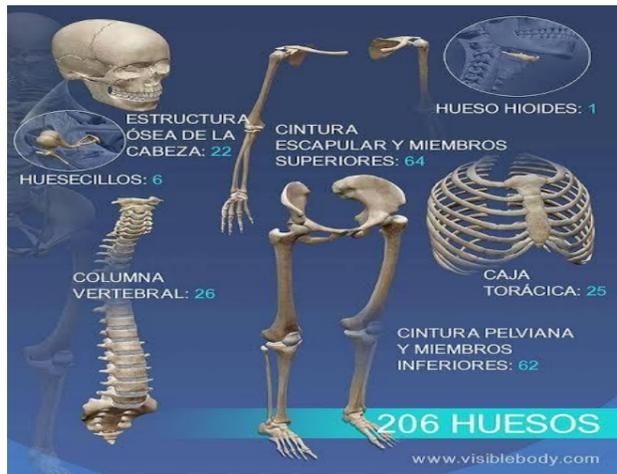

ANATOMIA MUSCULO ES QUELETICO



El cuerpo humano contiene aproximadamente 650 musculo

planos (raneo , escapulas)



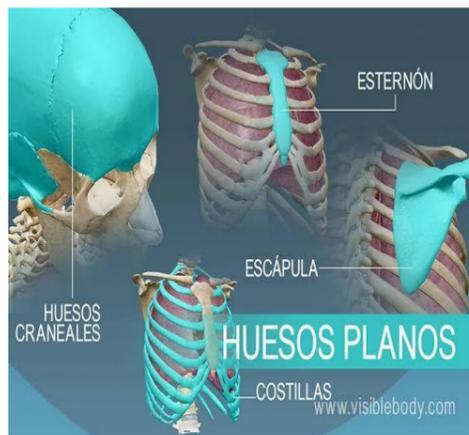

cortos (rotula ,vertebras)



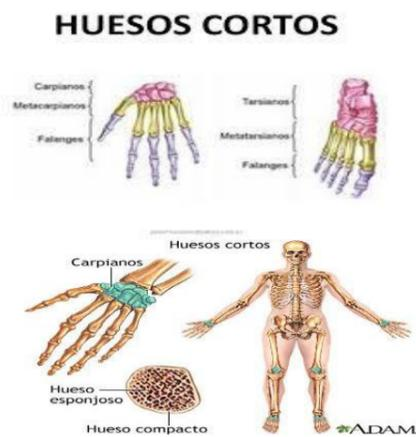

Origen



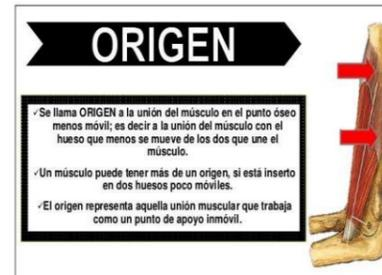

Inserción



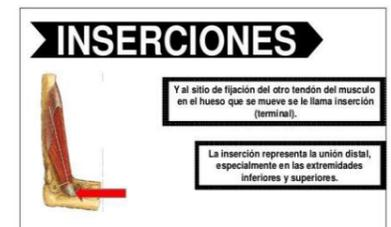

Inervación



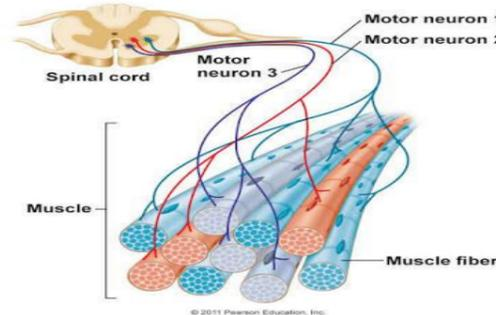

FUNCION EN PROFUNDOS Y SUPERFICIALES

