



Nombre de alumno: Yuridia Espinoza Ruiz

Nombre del profesor: María del Carmen López Silva

Nombre del trabajo: Mapa Conceptual

Materia: Practicas profesionales

Grado: 9no Cuatrimestre

Grupo: C

Comitán de Domínguez Chiapas a 8 de Mayo del 2020

UNIDAD I
ELEMENTOS DE ANATOMIA GENERAL Y
TOPOGRAFIA

ANATOMIA DE ESQUELETO

www.buscate.com.mx



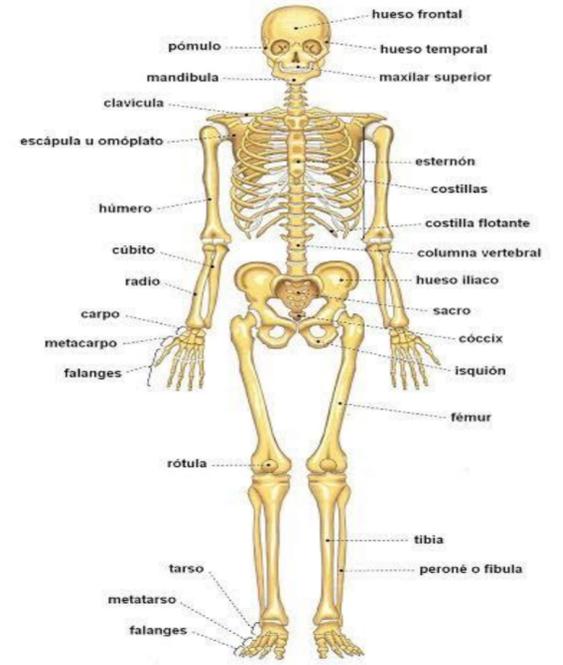

CUERPO HUMANO Al cuerpo humano se lo divide en tres regiones principales.

- Cabeza
- Tronco
- extremidades

Composición del tronco
tiene forma de cilindro, es aplanado de adelante hacia atrás; sostenido por la columna vertebral.

Sistema osteoarticular
Gracias a los huesos, articulaciones y músculos el cuerpo mantiene su postura, puede desplazarse y realizar múltiples acciones.

Esqueleto
El esqueleto es el conjunto 206 piezas duras y resistentes llamadas "huesos"

Estos están formados por sustancias orgánicas y sales calcáreas (calcio) que le otorgan dureza. Según la forma que presentan

Huesos del tórax

La caja torácica es semejante a una jaula, formada por 12 pares de costillas, de las cuales 10 pares se unen por delante con un hueso plano y central llamado esternón, y por detrás, todas se unen a las vértebras dorsales.

Huesos de la pelvis
La cadera une el miembro inferior al tronco. Comprende un solo hueso llamado hueso iliaco. Es plano, ancho, torcido sobre su eje.

Columna vertebral
Es el eje del esqueleto. Formado por huesos cortos llamadas vértebras, las que se superponen y se articulan entre sí, permitiendo una importante flexibilidad, inclinarse hacia delante, atrás y hacia los costados.

Órganos
Visceras huecas: estómago, intestinos (grueso y delgado), vejiga urinaria.
Visceras macizas: Hígado, bazo, riñones.

Parte delantera superior: Epigastrio e hipocondrios derecho e izquierdo.
Parte delantera central: Región umbilical u ombligo.
Parte trasera superior: Región lumbar.

Parte delantera inferior: Hipogastrio o vientre y las fosas iliacas derecha e izquierda.

Cara
Abarca la mitad inferior de la cabeza a partir de debajo de las orejas.

Regiones superficiales de la cara

- Región ocular
- región auricular o región ótica
- Región nasal
- Región labial
- Región geniana o región bucal
- Región mase terina
- Región de la barbilla

Regiones profundas de la cara

- Región infra temporal o cigomática
- Región peterigopalatina
- Región oral
- Región lingual
- Región sublingual
- Región faríngea



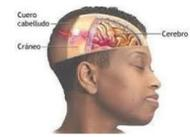

ANATOMIA TOPOGRAFICA

Estudio de los segmentos corporales, dividiendo al cuerpo en regiones delimitadas por los relieves corporales óseos.

- Cabeza
- Tronco (tórax, abdomen)
- Extremidades (superiores e inferiores)

región tempora
Regiones de la cabeza

Cráneo
El cráneo conocido como la región craneal; forma un armazón óseo que protegen el encéfalo, en su parte externa

- Se subdivide
- Región occipitofrontal
 - Región temporal
 - Región mastoidea

Las cejas se conocen como la región superciliar
En el interior del cráneo se encuentra la cavidad craneal

Los senos frontales la región de la base del cráneo.
se desarrolla el procesamiento superior del sistema nervioso propio de nuestra especie.