- Practica profesionales
 - Enfermería
 - Leidy Marisol Hernández Sánchez
 - 9no cuatrimestre grupo c
- 



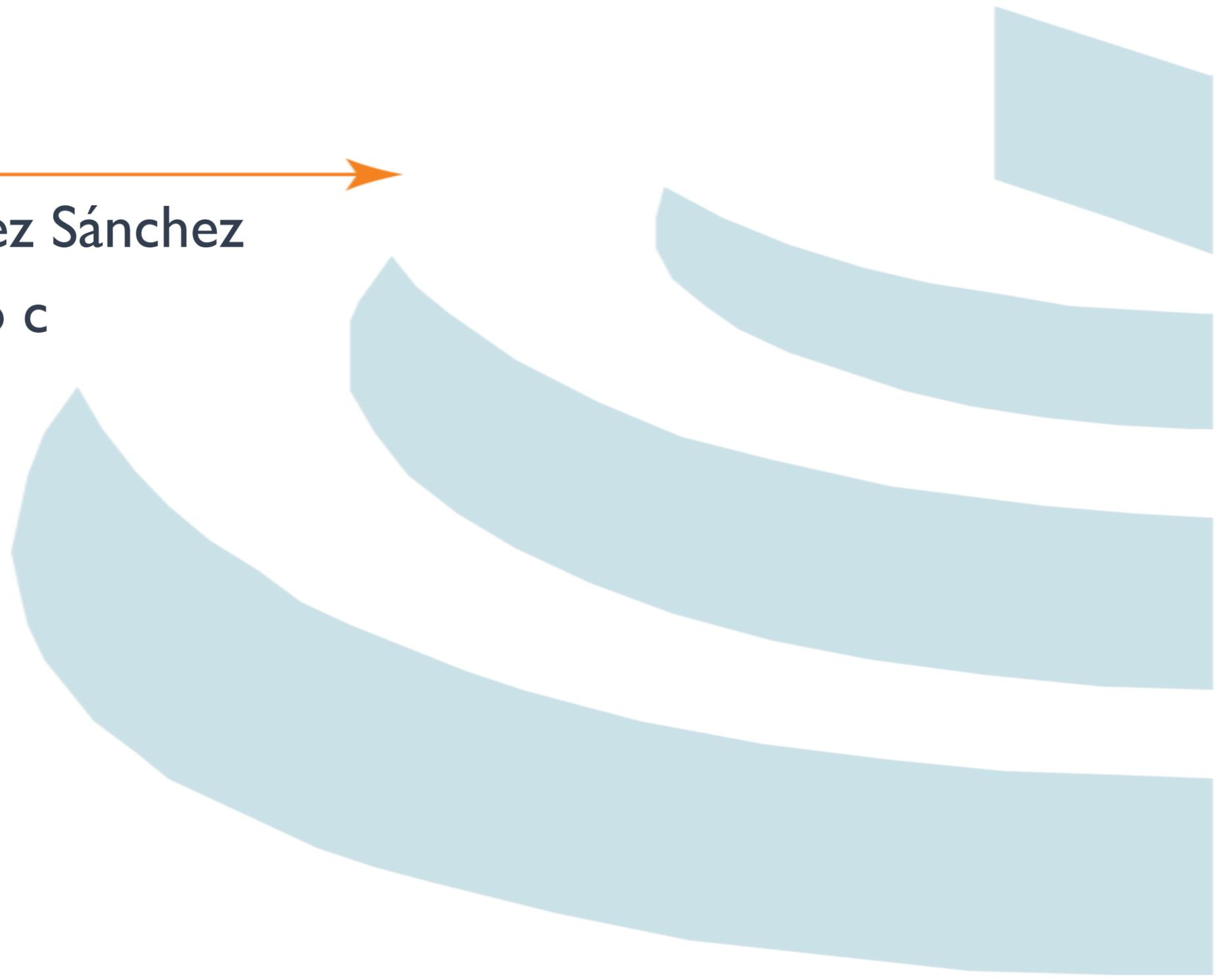

TOPOGRAFIA Y SU TERMINOLOGIA

ELEMENTOS DE ANATOMIA GENERAL Y TOPOGRAFIA

COMPOSICION DEL TRONCO

Topográfica

Divide el cuerpo humano en tres zonas

Cabeza, tronco y extremidades

Regiones de la Cabeza

Cráneo

Frente, cejas

Cara

Orejas, nariz, boca, mejillas, labios,

Región infra temporal o cigomática

Boca, lengua, faringe

CUERPO HUMANO

Divide en tres regiones principales

(Croquis) - cabeza - tronco - extremidades

EL ESQUELETO

CUERPO COMPLETO, MASCULINO

La cabeza se encuentra unida al tronco por el cuello, por donde



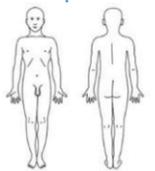

Conducto digestivo (esófago)
Conducto respiratorio (laringe)
Vasos sanguíneos y linfáticos
Columna cervical

2 superiores
2 inferiores

SISTEMA OSTEOARTICULAR

650 músculos

Huesos, articulaciones y músculos el cuerpo mantiene su postura

Diafragma lo divide en dos cavidades:

Cavidad torácica
Cavidad abdominal-pélvica

Al tórax se lo divide en 3 regiones

Clavicular, esternal y pectoral, o mamaria

Extremidades: son 4

Huesos cortos
Huesos largos
Huesos planos

COLUMNA VERTEBRAL

33, agrupadas en 5 regiones.

Cervical: 7 vértebras
Dorsal: 12 vértebras
Lumbar: 5 vértebras
Sacra: 5 vértebras

Es aplanado de adelante hacia atrás; sostenido por la columna vertebral.

ESQUELETO

206 huesos

Sostén protección
Locomoción

HUESOS

8 y forman una caja resistente

1 Frontal
- 2 parietales
- 2 temporales
- 1 occipital
1 esfenoides

HUESOS DEL TORAX

12 pares de costillas

Clavículas dos

Una derecha y una izquierda

HUESOS DE LA PELVIS

Tres segmentos

Segmento superior
Segmento medio
Segmento inferior