

Prácticas profesionales

Docente: María del Carmen López Silba



Actividad: Mapa conceptual

Leonardo Pérez García

Enfermería 9 "B-D"

1.1 Topografía y su terminología

Anatomía topográfica

Divide

Al cuerpo humano en 3 secciones

Son

Cabeza

Tronco
(tórax y abdomen)

Extremidades
(Superiores e inferiores)



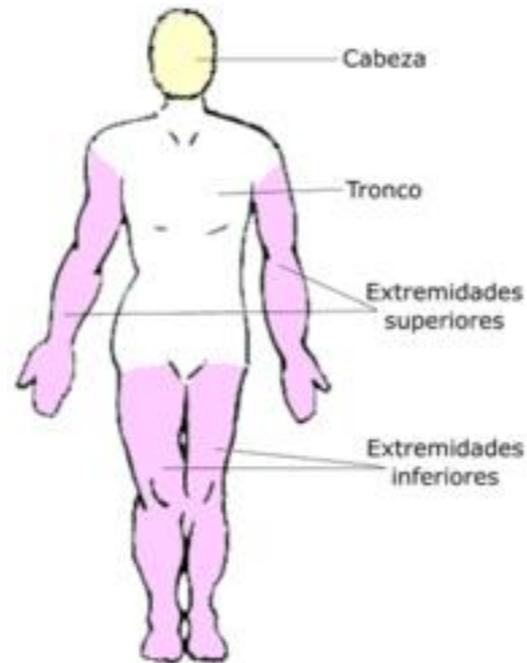

Regiones de la cabeza

Cráneo

Formación ósea que protege el encéfalo

Región occipital
Región temporal
Región mastoidea
Región superciliar
Base del cráneo

Cara o región facial

Regiones superficiales

Regiones profundas

Ojos- Región ocular
Orejas- Región auricular
Nariz- Región nasal
Mejillas- Región geniana
Labios- Región labial
Barbilla- Región barbilla

Región infra temporal/
cigomática
Región pererigopalatina
Región oral
Región lingual
Región sublingual
Región faríngea

Abdomen

Parte inferior del tronco en la que están unidas extremidades inferiores

Se divide en



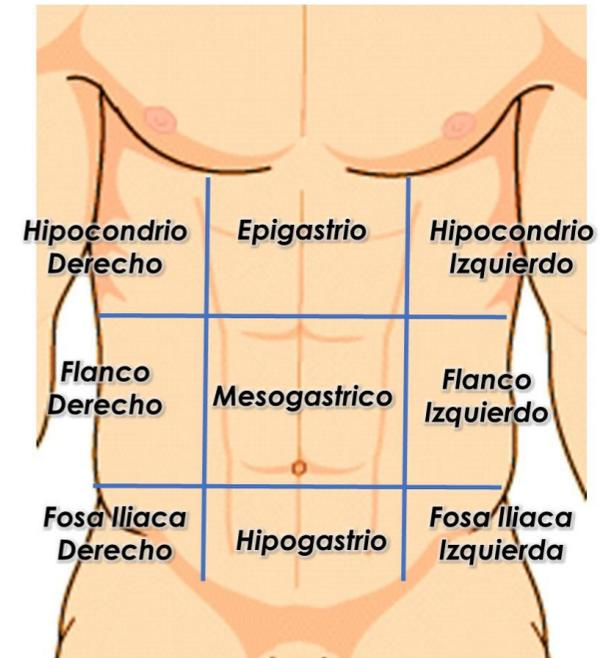

1.2 El esqueleto



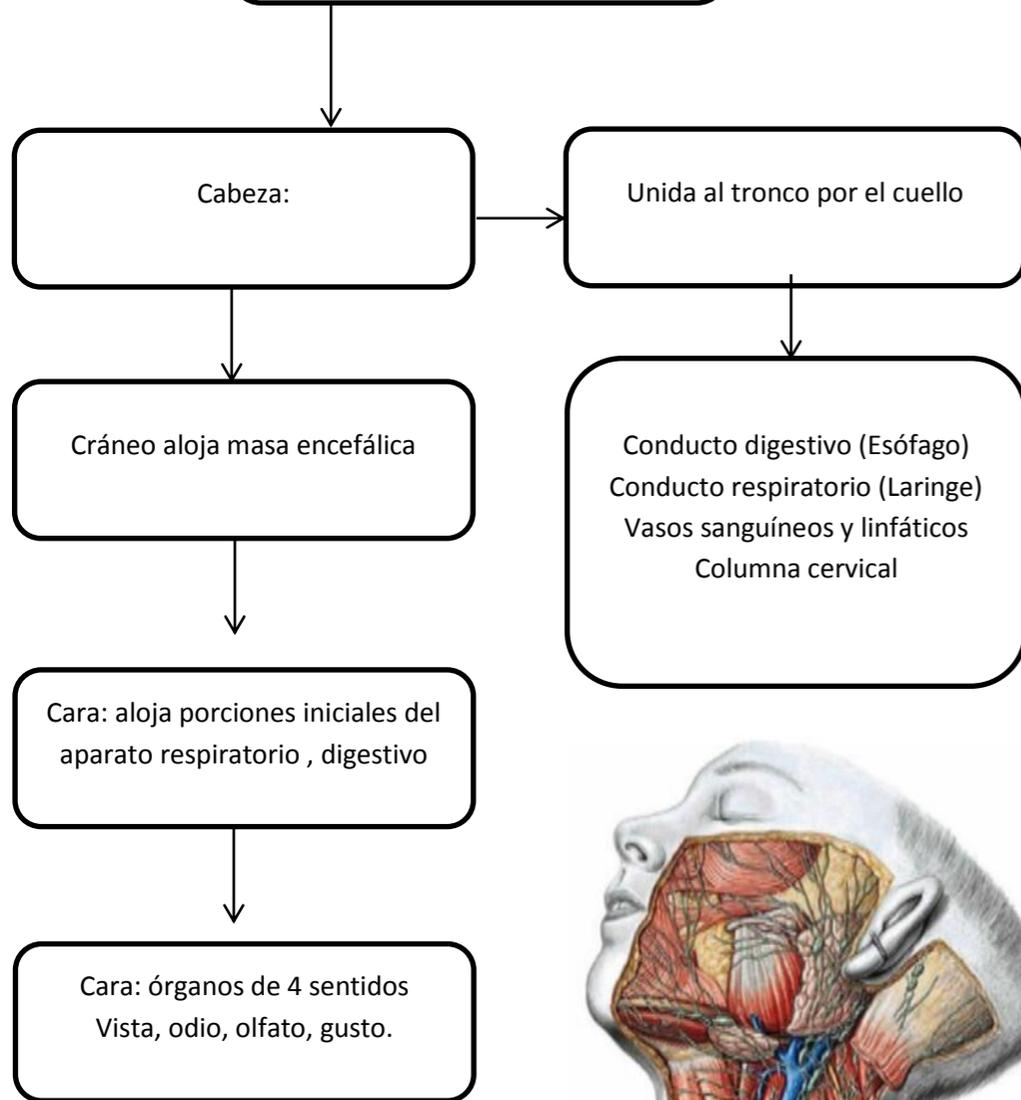

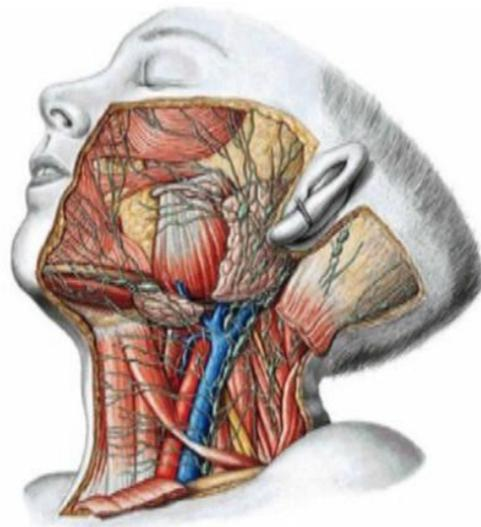

1.3 Composición del tronco



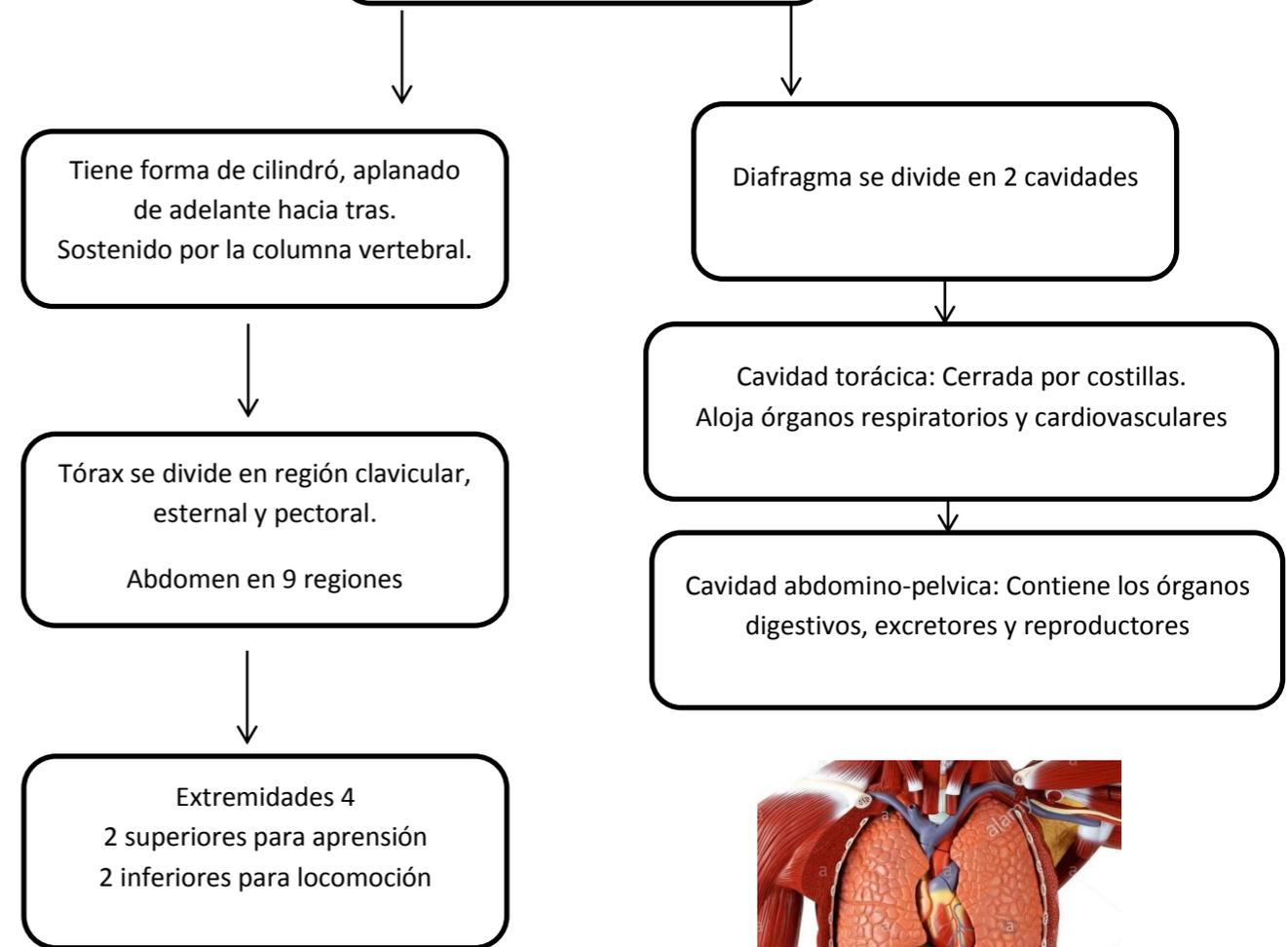

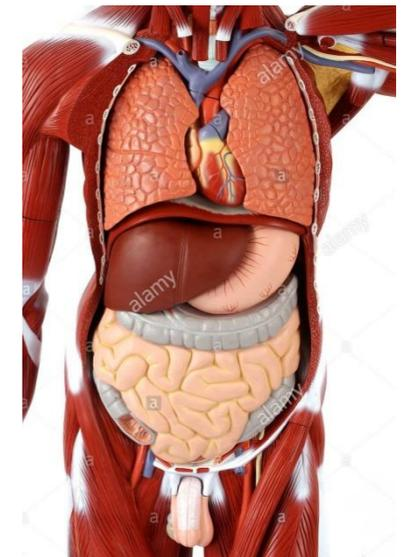

1.3 Composición del tronco



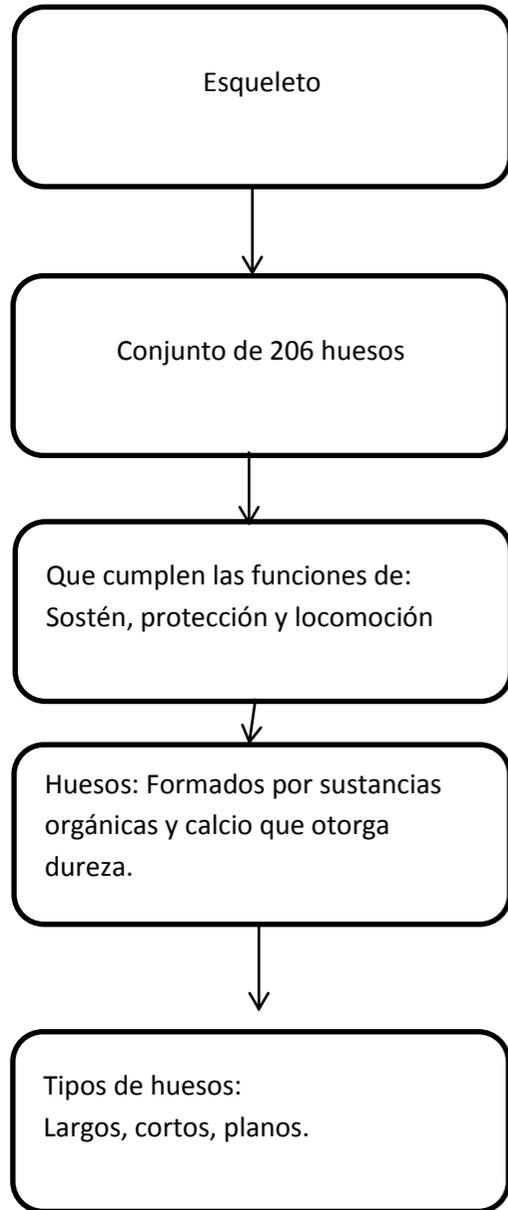

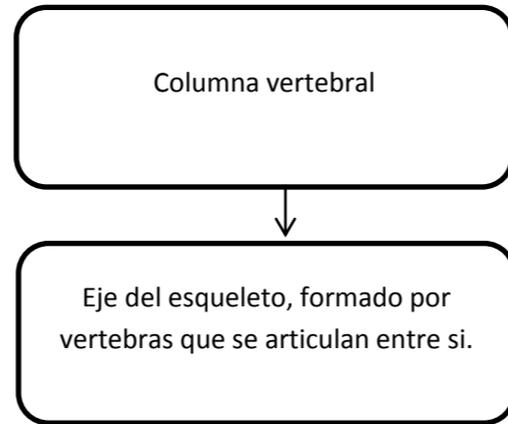

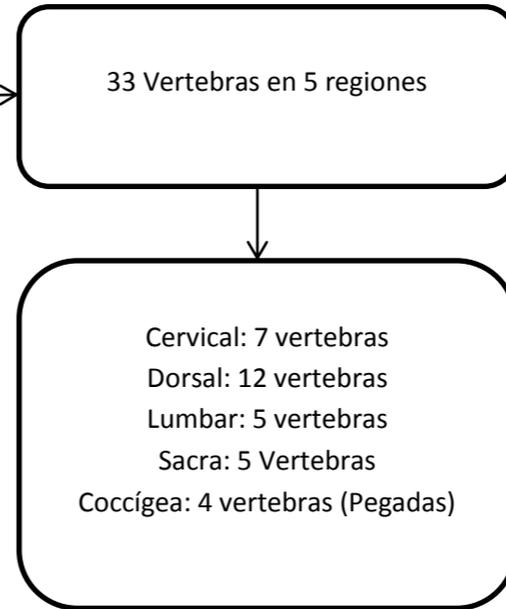

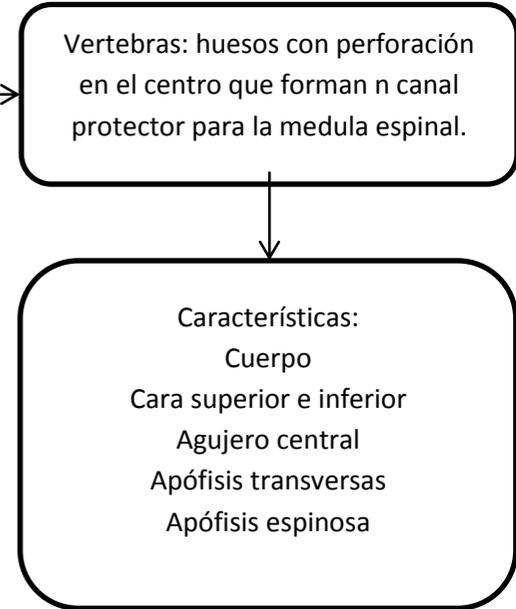

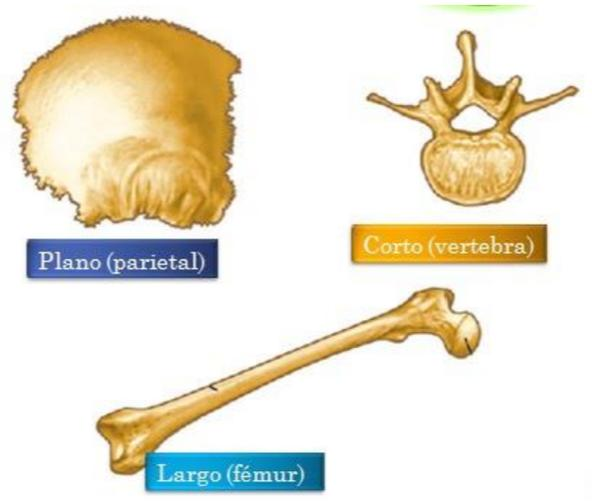

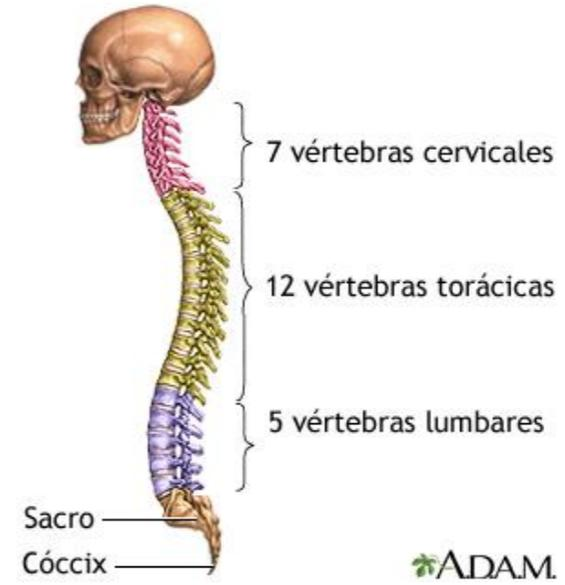

1.3 Composición del tronco

Huesos del tórax

Caja torácica compuesta de 12 paredes de costillas

10 pares se unen al esternón y por detrás todas se unen a las vértebras dorsales.

Esternón; hueso plano ubicado en la parte media anterior de la caja torácica

Clavículas: son 2 las cuales forman el hombro de donde nacen los brazos

Costillas son huesos largos en forma de arco

7 pares se unen con el esternón
3 pares falsas Cartílago las une
2 pares flotantes

Omoplatos: 2 huesos planos de forma irregular.



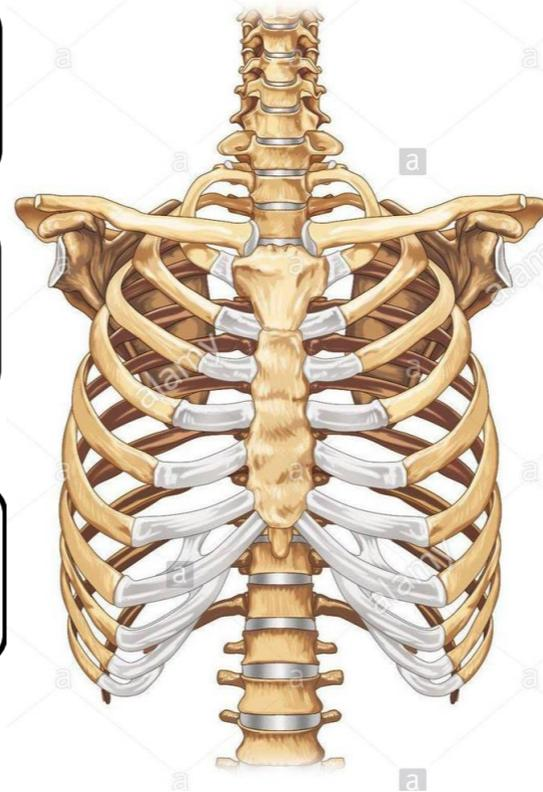

Huesos de la pelvis

Hueso iliaco, para su estudio se divide en 3 segmentos

Segmento superior: ilion o hueso ilíaco, es aplanado -
segmento medio: cavidad cotiloidea que aloja la cabeza del fémur.
Segmento inferior: con una porción anterior: llamada pubis y una posterior llamada isquion



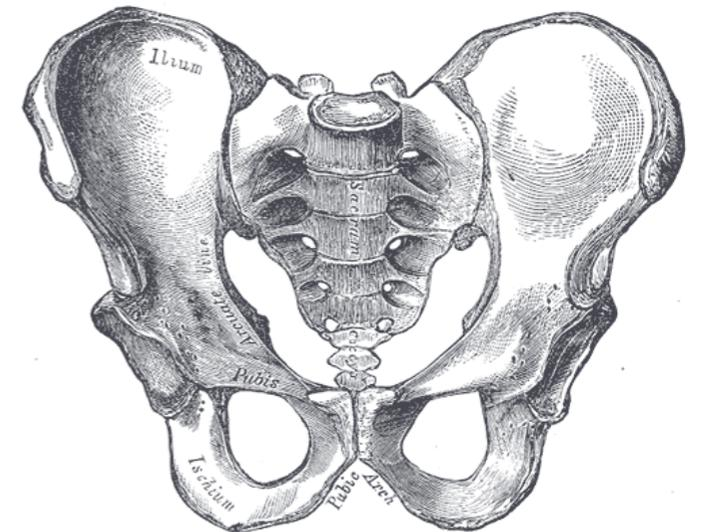

1.3 Composición del tronco

Huesos de las extremidades

Huesos de la cabeza

Extremidades superiores en 4 partes

Extremidades inferiores

Formada por cráneo y cara
Protegen al encéfalo y órgano de los sentidos.

Hombro: formado por el omóplato y clavícula
brazo: el húmero
antebrazo: dos huesos largos: radio y cúbito
mano: formada por: carpo: 8 huesos
metacarpo: 5 huesos
Dedos: 5 (con tres falanges y pulgar 2)

Cadera: hueso ilíaco, isquion y pubis
muslo: fémur
pierna: tibia, peroné y rótula
pie: - tarso: 7 huesos - metatarso: 5 - dedos: 5 (igual que la mano)

Huesos del cráneo 8
1 Frontal
2 Parietales
2 Temporales
1 Occipital
1 etmoides
1 esfenoides

