

LICENCIATURA EN ENFERMERIA

**DOCENTE**

MARIA DEL CARMEN LOPEZ SILBA

**ALUMNO:** STEFANI SANTIZ LOPEZ

**MATERIA:** PRACTICAS PROFESIONALES

**ACTIVIDAD:** MAPA CONCEPTUAL

**FECHA:** 08/05/20

9 "D"

# TOPOGRAFIA Y SU TERMINOLOGIA

## ANATOMIA TOPOGRAFICA

¿QUE ES?

Comprende el estudio de los segmentos corporales



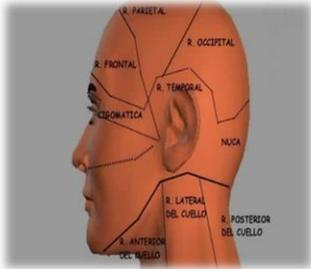

Región craneal que protege el encéfalo



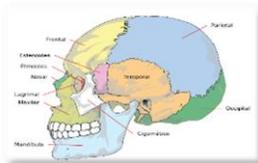

DIVIDE AL CUERPO EN TRES ZONAS:

CABEZA

TRONCO

EXTREMIDADES

Cráneo

Cara

¿Qué es?

División externa

Regiones superficiales

Regiones

- ❖ Occipitofrontal
- ❖ Temporal
- ❖ Mastoidea
- ❖ Superciliar
- ❖ Base del cráneo

- ❖ Ocular
- ❖ Auricular
- ❖ Nasal
- ❖ Bucal
- ❖ Labial

PARTES CONSTITUYENTES DEL ABDOMEN

- Epigastrio
- Hipocondrio (derecho e izquierdo)
- Hipogastrio
- Mesogastrio
- Región umbilical
- Vísceras huecas
- Vísceras macizas

### TOPOGRAFÍA ABDOMINAL



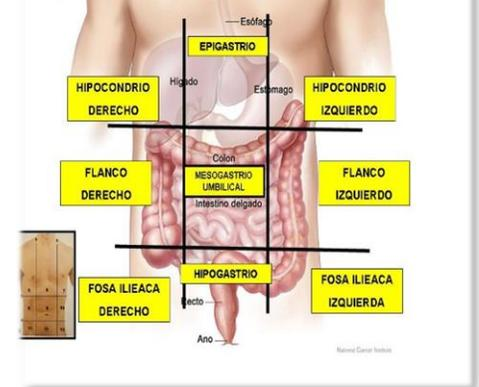

# EL ESQUELETO

## FUNCION

Brinda estructura al resto del cuerpo y facilita los movimientos



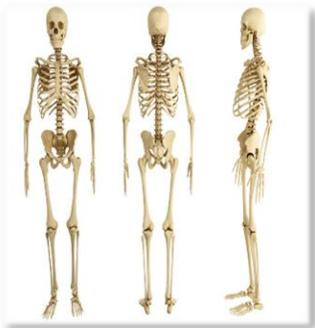

## HUESOS

Se divide en

- ❖ Largos
- ❖ Cortos
- ❖ Planos



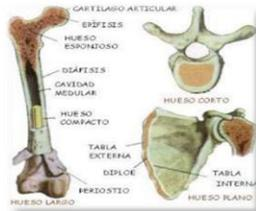

## COLUMNA

### Cervical

7 vertebras

### Dorsal

12 vertebras

### Lumbar

5 vertebras

### Sacra

5 vertebras

### Coccígea

4 vertebras

## La columna vertebral



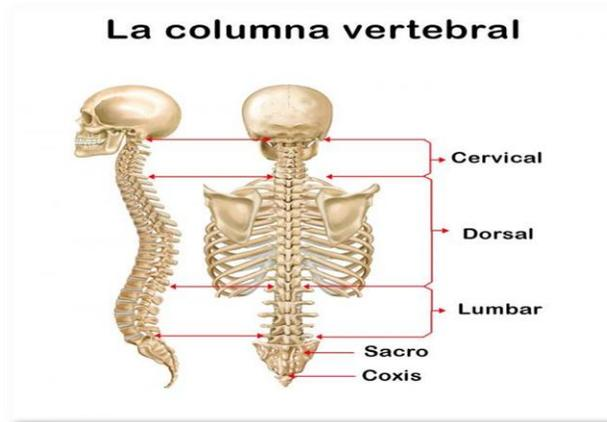

## Vertebras

Características

- ❖ Cuerpo
- ❖ Cara superior
- ❖ Cara inferior
- ❖ Agujero central
- ❖ Apófisis transversa
- ❖ Apófisis espinosa

# COMPOSICION DEL TRONCO

## EL TRONCO

¿Qué es?

Sostenido por la columna vertebral

Musculo diafragma

Se divide en:

Cavidad torácica

Cerrada por las costillas

Cavidad abdominal

Contiene los órganos digestivos, excretores y reproductores

## EL TORAX

- ❖ Clavicular
- ❖ Esternal
- ❖ Pectoral



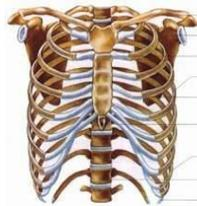

## ABDOMEN

Constituido por regiones:

- ❖ Epigastrio
- ❖ Hipocondrio
- ❖ Región umbilical
- ❖ Flancos
- ❖ Hipogastrio
- ❖ Fosas iliacas



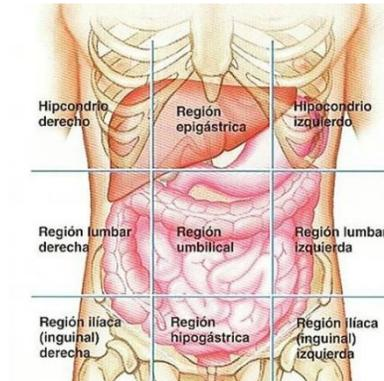

## EXTREMIDADES

Superiores

- ❖ Hombros
- ❖ Brazos
- ❖ Antebrazo
- ❖ Mano

Inferiores

- ❖ Cadera
- ❖ Muslo
- ❖ Pierna
- ❖ Pie