



Nombre de alumno: López López Paola.

Nombre del profesor: López Silba María del Carmen.

Nombre del trabajo: cuadro sinóptico.

Materia: Prácticas profesionales.

Grado: 9°

Grupo: "B".

Comitán de Domínguez Chiapas, 8 de mayo de 2020.

PASIÓN POR EDUCAR

COMPOSICION DEL TRONCO.

¿Qué ES?

Tiene forma de cilindro, es aplanado de adelante hacia atrás.

MUSCULO DIAFRAGMA.

- *Cavidad torácica.
- *Cavidad abdomino-pelvica.

SISTEMA OSTEOARTICULAR.

Armazón dura con mas de 650 músculos. Nos permite mantener postura y desplazarse y realizar diversas actividades.

ESQUELETO

Conjunto de 206 piezas duras y resistentes.



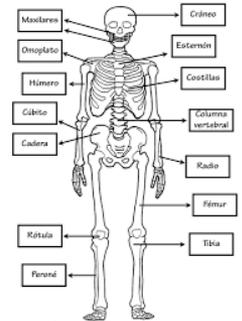

HUESOS

Formados por sustancia orgánica y sales calceras.

DIVISION

- *Huesos largos.
- *Huesos cortos.
- *Huesos planos.

- Pierna y brazos.
- vertebras
- Huesos del cráneo

COLUMNA VERTEBRAL

Formada por 33 vertebras.

- *7 cervicales. *12 dorsales. *5 lumbares. *5 sacras. *4 coccígea.



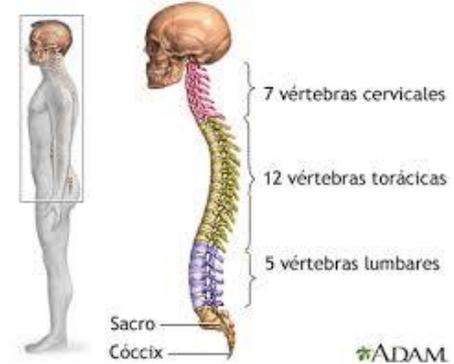

HUESOS DE LA CABEZA.

- *1 frontal. *2 parietales. *2 temporales. *1 occipital. *1 etmoides. *1 esfenoides.

TOPOLOGIA Y SU TERMINOLOGIA

ANATOMIA TOPOGRAFICA.
¿QUE ES ?

El estudio de los segmentos corporales (regiones).

Las regiones son delimitaciones por relieves corporales óseos.

1. CABEZA
2. TRONCO (TORAX, ABDOMEN).
3. EXTREMIDADES(SUPERIORES E INFERIORES).

REGIONES DE LA CABEZA (DIVISION).

1. CRANEO.

DIVISION INTERNA.

- Región occipital.
- Región temporal.
- Región mastoidea.
- Región de la base del cráneo
- Región superciliar y senos frontales.



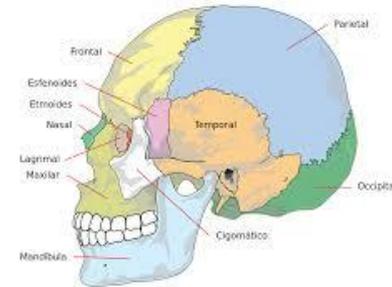

2. CABEZA.

Abarca la mitad inferior de la cabeza.

Regiones superficiales.

- *Región ocular.
- *Región otica.
- *Región nasal.
- *Región bucal.
- *Región maseterina.
- *Región labial.

3. ABDOMEN.

Parte inferior del tronco.

Zonas del abdomen.

- Epigastrio.
- Región umbilical.
- Hipogastrio.
- Región lumbar.



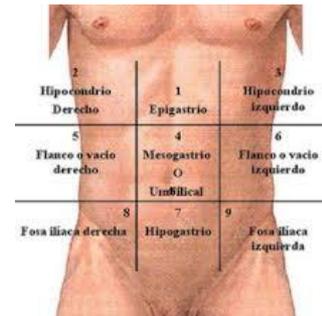

EL ESQUELETO

¿Qué ES?

Una estructura dinámica constituida por huesos.

FUNCIONES

1. Sostén.
2. Protección.
3. Movimientos.
4. Homeostasis.
5. Producción de células sanguíneas.
6. Almacenamiento de triglicéridos.

ESTRUCTURA DE LOS HUESOS.

- 1.
- 2.
- 3.
- 4.
- 5.
- 6.
- 7.

DIAFISIS.
EPIFISIS.
METAFISIS.
CARTILAGO ARTICULAR.
PERIOSTIO.
CAVIDAD MEDULAR.
ENDOSTIO.

Porción cilíndrica.

Extremos proximal y distal del hueso.

Sitio de unión diáfisis- epífisis.

Capa delgada de cartílago hialino que cubre la parte de epífisis de un hueso que se articula con otro.

Espacio interno de la diáfisis

Capa que recubre la cavidad medular.

DIVISION

206 HUESOS.

*Esqueleto axial.

80 huesos.

*Esqueleto apendicular.

126 huesos.

