



Nombre de alumno: Karen Concepción Velázquez Santiago

Nombre del profesor: María del Carmen López Silva

Materia: prácticas profesionales

Grado: Noveno cuatrimestre.

Grupo: "B".

PASIÓN POR EDUCAR

Comitán de Domínguez Chiapas, 14 de mayo del 2020.

1 Anatomía: Ciencia que estudia la forma y estructura del organismo humano

2 Fisiología: Ciencia que estudia las funciones del organismo y su modo de regulación.

①



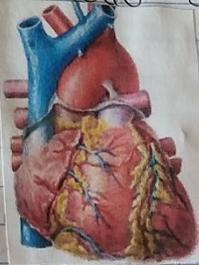

②



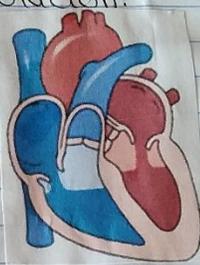

1 Citología: Estudia a las células

2 Histología: Estudia a los tejidos

①



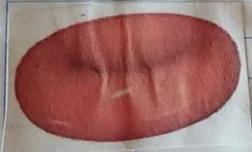

②



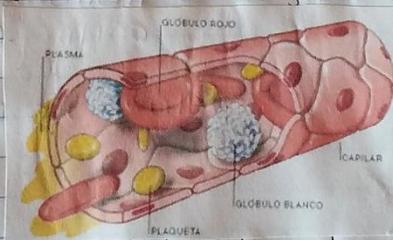

1 Regional o topográfica: Estudia al cuerpo dividiéndolo en regiones o partes.

2 Descriptiva o sistemática: Estudia al cuerpo dividiéndolo en sistemas.

①

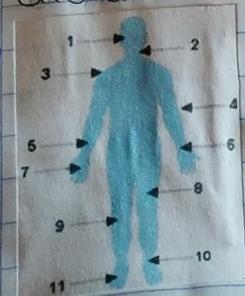

②



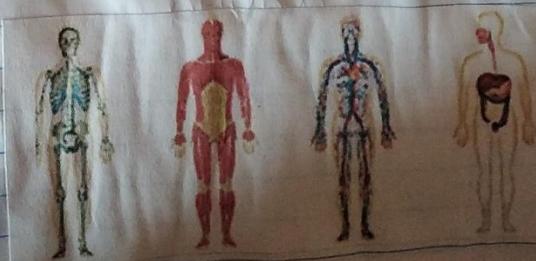

Sistemas del cuerpo

Relación



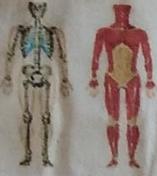

Coordinación



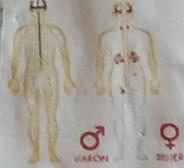

Nutrición



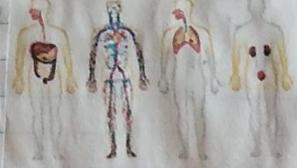

Reproductor



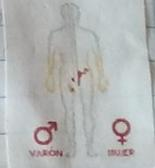

- Óseo
- Muscular
- Sensorial
- Nervioso
- Endocrino
- Digestivo
- Cardiovascular
- Respiratorio
- Urinario
- Reproductor

A. Comparada: Estudio de la morfología y funciones de todos los animales.

A. De superficie: Estudia las marcas y relieves corporales.



A. Del desarrollo: Estudio del desarrollo desde el huevo fecundado a la forma adulta.



Niveles de Organización Estructural



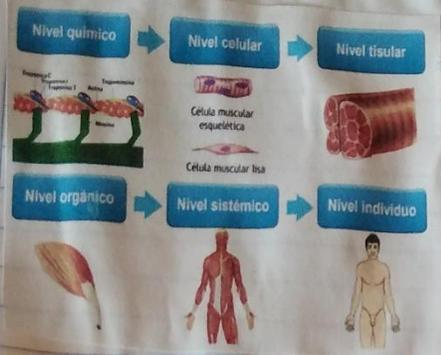

Posiciones Corporales



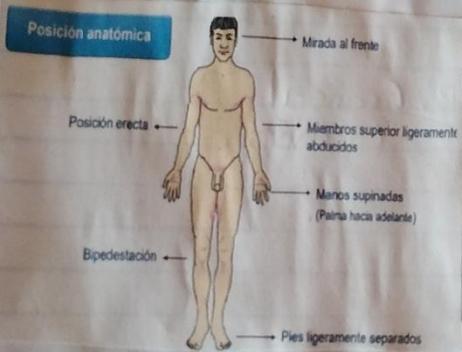

Decubito dorsal: Echado boca arriba

Decubito supino: boca arriba

Decubito ventral: Echado boca abajo

Decubito prono: boca abajo

Decubito lateral: Echado de posición inglesa: Costado

Planos Corporales



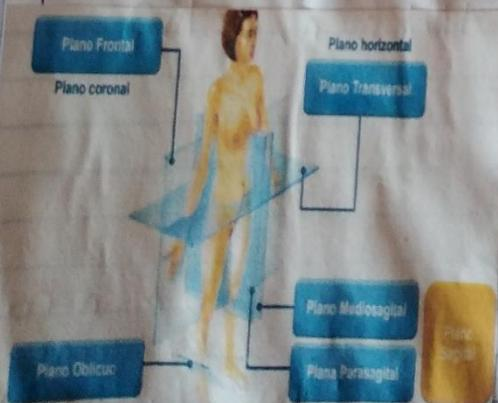

Terminos de Orientación Anatómica

- Superior
- Inferior
- Lateral
- Medial
- Contralateral
- Ipsilateral
- Proximal
- Distal

Cavidades Corporales



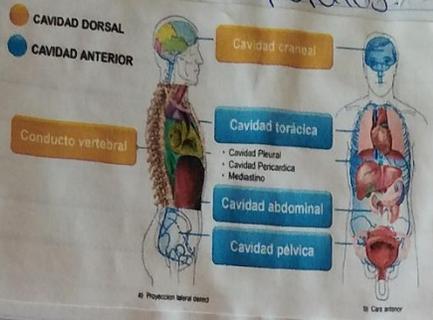

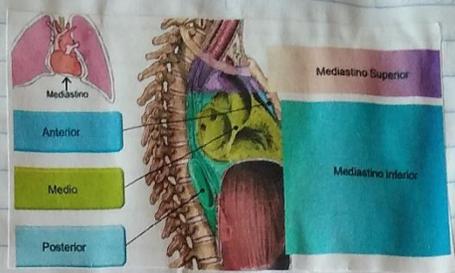

Regiones Corporales

1. Región Axial

*Región cefálica / R. facial, R. Craneal
Cabeza, Cara, Cráneo

*Región Cervical
Cuello

*Región Torácica
Tórax

*Región Abdominopélvica / Abdomen, pelvis

*Región perineal
Perineo

2. Región Apendicular

* Miembro superior / R. Deltoides - R. Muñeca
R. Braquial - R. Mano
R. Codo - R. Olecraneana - R. Hombro
R. Antebrazo - R. Antebraquial - R. Brazo

* Miembro Inferior /

- R. cadera
- R. Femoral
- R. Rodilla
- R. pierna
- R. pie
- R. patolar
- R. tarsal
- R. sural

Región Abdominopélvica



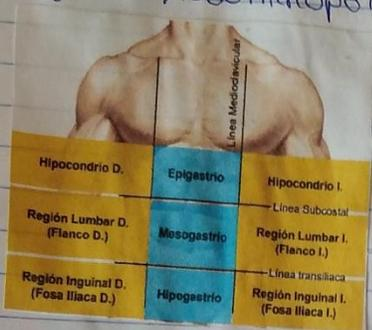

Región Perineal



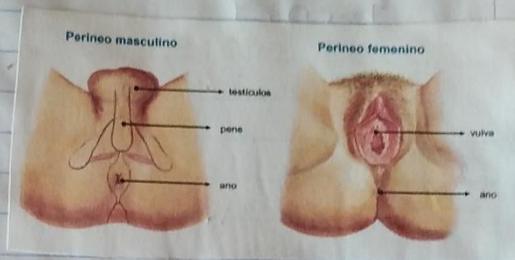

Esqueleto

Axial

- Cabeza : 22
 - Cráneo : 8
 - Cara : 14
- Huesecillos del oído : 6
- Hioides : 1
- Columna vertebral : 26
- Caja torácica : 25



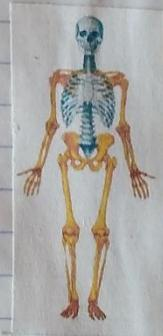

Apendicular

- Miembro superior : 32
 - Cintura escapular : 2
 - Brazo : 1
 - Antebrazo : 2
 - Carpo : 8

Metacarpo : 5
 Falangos : 14
 Miembro inferior : 31
 Cintura pelvica : 1
 Muslo : 1
 Rodilla : 1
 Pierna : 2
 Tarso : 7
 Metatarso : 5
 Falangos : 14

