



**Materia:** Prácticas profesionales.

**Tema:** mapa conceptual, elementos de anatomía general y topografía.

**Profesora:** Lopez Silba Maria del Carmen.

**Alumna:** Perez Velasco Suleyma.

**Grado y grupo:** 8 "B".

PASIÓN POR EDUCAR

Comitán de Domínguez Chiapas, a 6 de mayo de 2020.

# Topografía y terminología.

## Anatomía topográfica

Estudio de los segmentos corporales, dividiendo al cuerpo en regiones delimitadas por los relieves corporales óseos.

Se divide en

Cabeza.

Tronco.

Extremidades.

Subdividida.

En porciones denominadas regiones anatómicas.

## Regiones de la cabeza.

Cráneo como la región craneal.

Forma un armazón óseo que protege el encéfalo.

Parte externa.

- ❖ Desde la frente a la parte posterior del cráneo: la región occipitofrontal.
- ❖ Toda la superficie al musculo temporal: la región temporal.
- ❖ La apófisis mastoides: la Región mastoidea.
- ❖ Las cejas: la región superciliar y de los senos frontales y la región de la base del cráneo.

En el interior del cráneo se encuentra la cavidad craneal.

## La cara o región facial.

Regiones superficiales de la cara.

Los ojos como la región ocular.

La oreja como la región auricular o región ótica.

La nariz como la región nasal.

Las mejillas: la Región geniana o región bucal.

La parte posterior de la mejilla como Región mase terina.

Los labios abarcan la Región labial.

La barbilla: como la región de la barbilla.

## Regiones profundas de la cara.

- ❖ Región infra temporal o cigomática.
- ❖ Región pterigopalatina.
- ❖ La boca como región oral.
- ❖ La lengua como región lingual.
- ❖ La parte debajo de la lengua: Región sublingual.
- ❖ la faringe: Región faríngea.

## Abdomen.

Parte inferior del tronco a la que se hallan unidas las otras dos extremidades, las inferiores o piernas.

Zonas del abdomen.

- ❖ Parte delantera superior: epigastrio e hipocondrios derecho e izquierdo.
- ❖ Parte delantera central: región umbilical u ombligo.
- ❖ Parte delantera inferior: hipogastrio o vientre y las fosas iliacas derecha e izquierda.
- ❖ Parte trasera superior: región lumbar.

Órganos.

Vísceras huecas:

- ❖ Estomago.
- ❖ Intestino.
- ❖ Vejiga urinaria.

Vísceras macizas:

- ❖ Hígado.
- ❖ Bazo.
- ❖ Riñones.



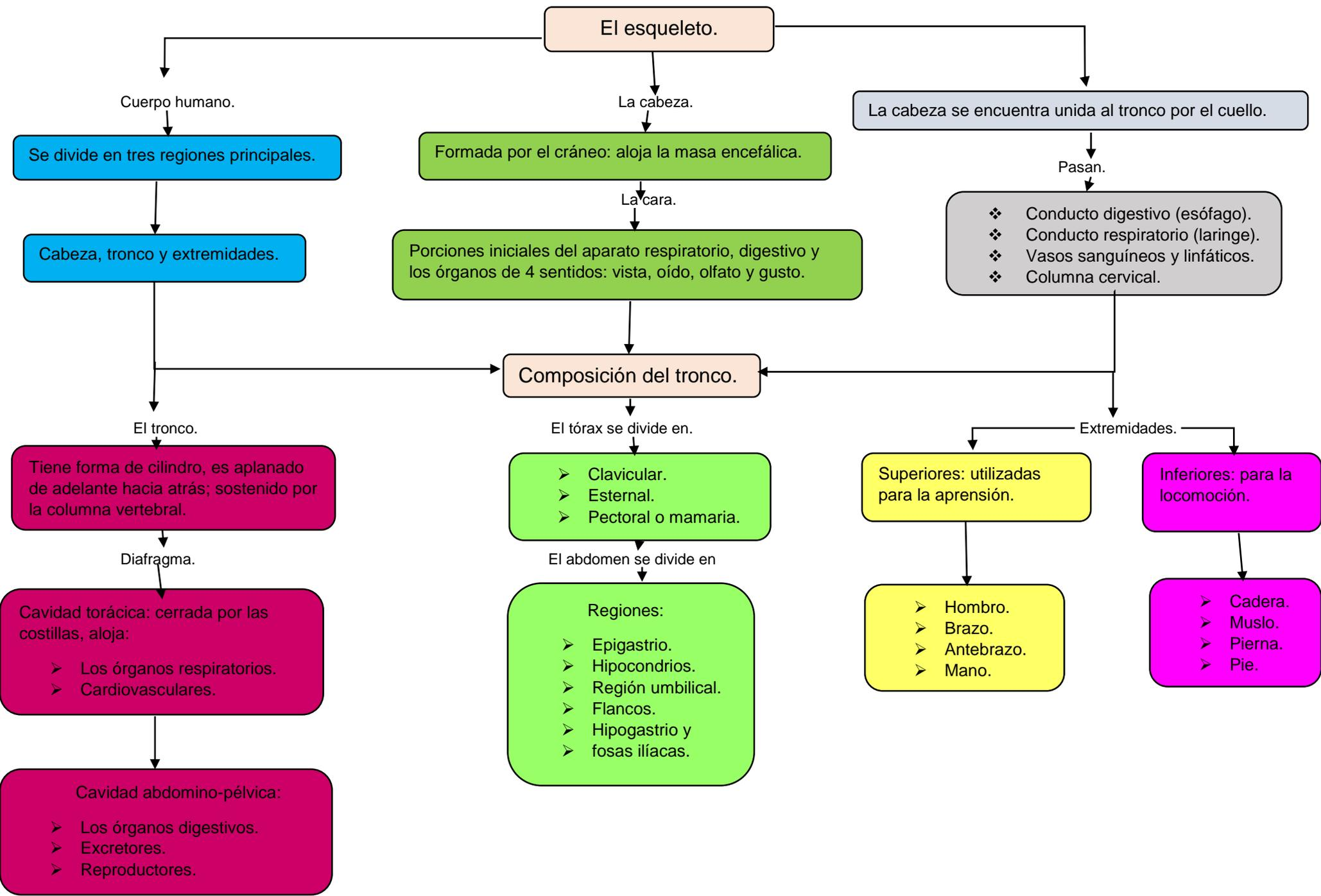

El esqueleto.

Cuerpo humano.

Se divide en tres regiones principales.

Cabeza, tronco y extremidades.

El tronco.

Tiene forma de cilindro, es aplanado de adelante hacia atrás; sostenido por la columna vertebral.

Diafragma.

Cavidad torácica: cerrada por las costillas, aloja:  
 ➤ Los órganos respiratorios.  
 ➤ Cardiovasculares.

Cavidad abdomino-pélvica:  
 ➤ Los órganos digestivos.  
 ➤ Excretorios.  
 ➤ Reproductores.

La cabeza.

Formada por el cráneo: aloja la masa encefálica.

La cara.

Porciones iniciales del aparato respiratorio, digestivo y los órganos de 4 sentidos: vista, oído, olfato y gusto.

Composición del tronco.

El tórax se divide en.

- Clavicular.
- Eternal.
- Pectoral o mamaria.

El abdomen se divide en

- Regiones:
- Epigastrio.
  - Hipocondrios.
  - Región umbilical.
  - Flancos.
  - Hipogastrio y fosas ilíacas.

La cabeza se encuentra unida al tronco por el cuello.

Pasan.

- ❖ Conducto digestivo (esófago).
- ❖ Conducto respiratorio (laringe).
- ❖ Vasos sanguíneos y linfáticos.
- ❖ Columna cervical.

Extremidades.

Superiores: utilizadas para la aprensión.

- Hombro.
- Brazo.
- Antebrazo.
- Mano.

Inferiores: para la locomoción.

- Cadera.
- Muslo.
- Pierna.
- Pie.





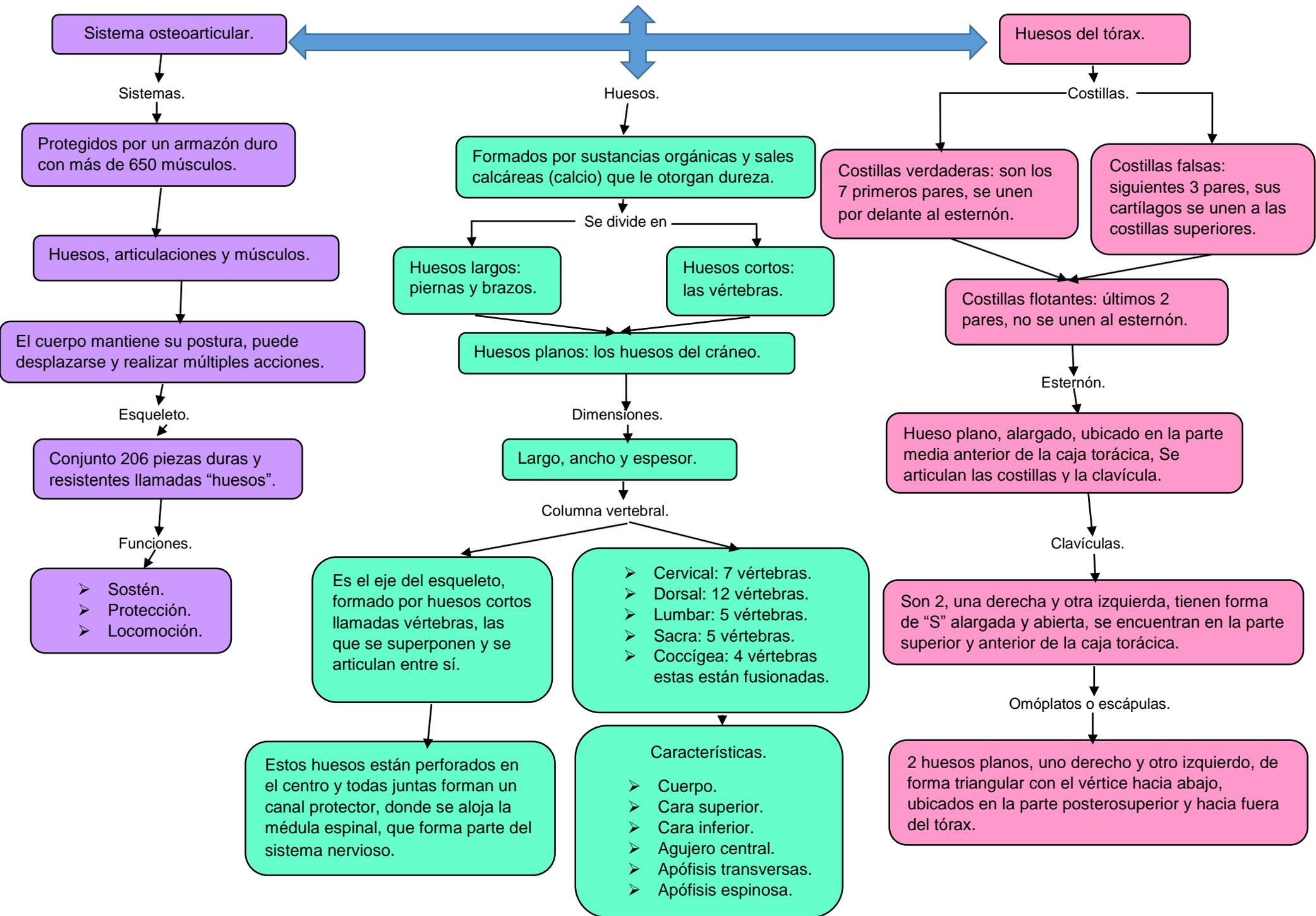

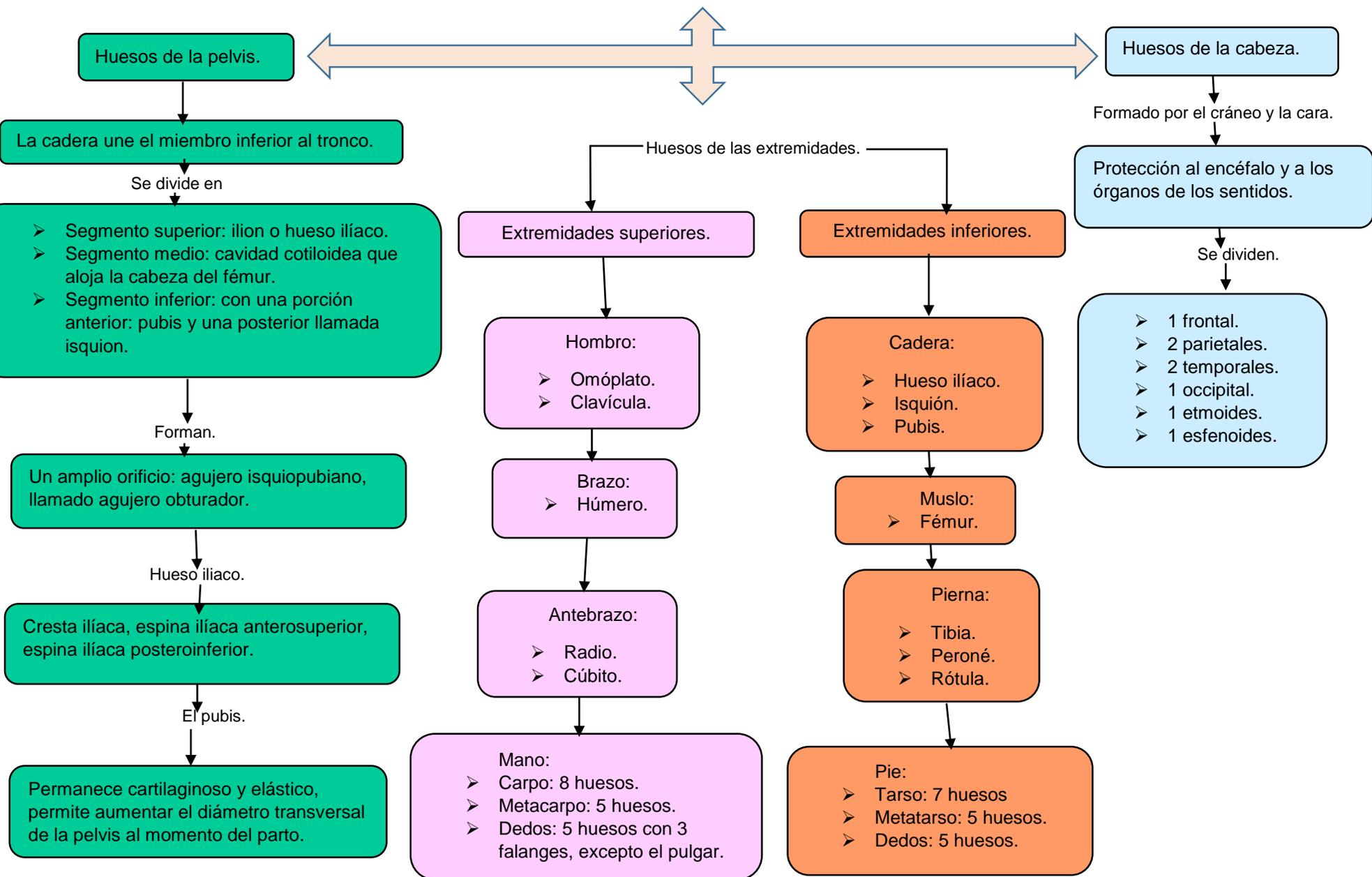

Bibliografía: Antología prácticas profesionales.pdf.