

**Nombre de la alumna:** López López  
Verónica

**Nombre del profesor:** María Cecilia  
Zamorano Rodríguez

**Nombre del trabajo:** Mapas  
conceptuales

**Materia:** Medico Quirúrgica

**Grado:** Sexto

**Grupo:** "C"



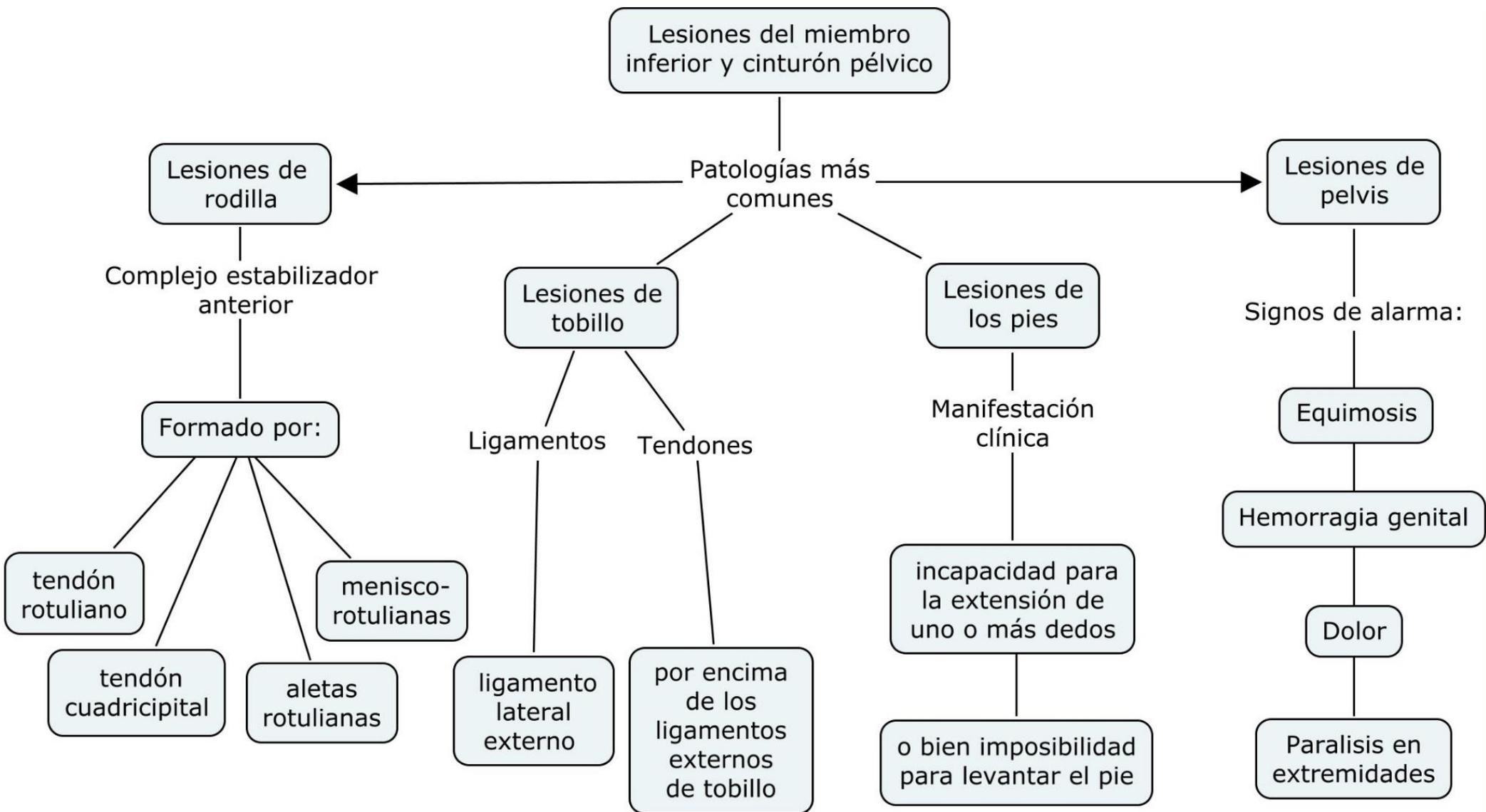

Cuidados de enfermería a pacientes con lesiones del miembro inferior y cinturón pélvico

Es una patología de creciente importancia

Fractura de cabeza femoral

Fractura de cuello femoral

En personas de edad avanzada

Fractura subtrocantérica

Resultados de traumatismos

Fractura subcapital

denota una fractura en la que la línea

Se localiza en el:

de alta energía y amenudo se acompaña

denota una fractura a lado de la cabeza

de rotura ósea

eje largo del fémur inmediatamente debajo

con una dislocación de la

femoral a nivel del cuello

Está entre

del trocánter menor

Articulación de la cadera

entre la cabeza y el trocánter mayor

el trocánter mayor y menor a lo largo de la línea intertrocantérica

y se puede extender hacia la diáfisis del fémur

Alteraciones osteo articulares que requieran cirugía

