



Universidad del Sureste
Escuela de Medicina

Nombre: Ana Lucia Hernández Saenz

Materia: Imagenología

Docente: Dr. Gerardo Cancino

Semestre: 4to "A"

Tema: USG obstétrico

Fecha: 05/06/2020



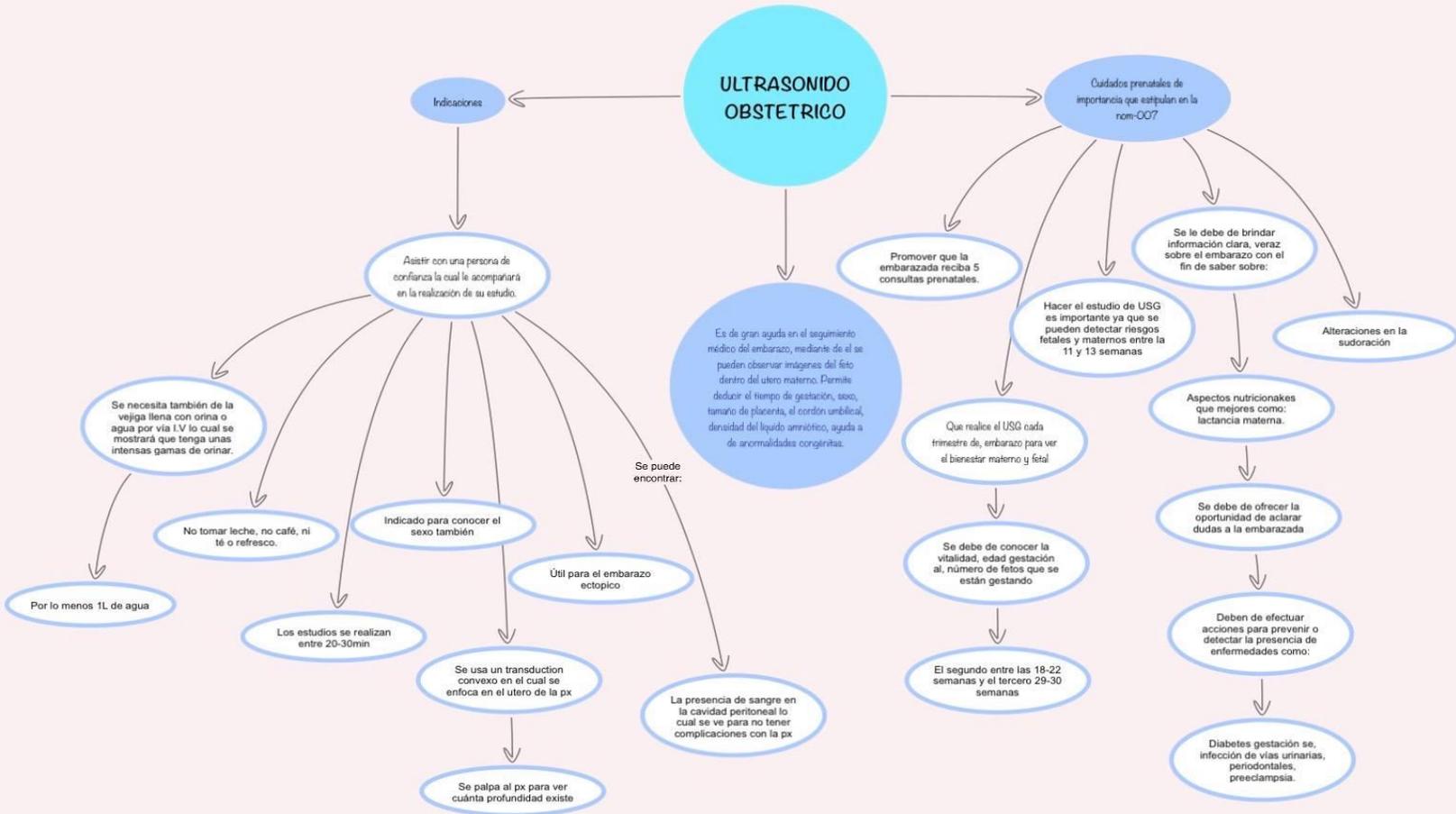

MAPA COMPLETO, PERO NO SE VE BIEN.

ULTRASONIDO OBSTETRICO

Indicaciones

Asistir con una persona de confianza la cual le acompañará en la realización de su estudio.

Promover embarazos saludables y consultas p...

Es de gran ayuda en el seguimiento médico del embarazo, mediante de el se pueden observar imágenes del feto dentro del utero materno. Permite deducir el tiempo de gestación, sexo, tamaño de placenta, el cordón umbilical, densidad del liquido amniótico, ayuda a de anomalías congénitas.

Se necesita también de la vejiga llena con orina o agua por vía I.V lo cual se mostrará que tenga unas intensas gamas de orinar.

Se puede encontrar:

No tomar leche, no café, ni té o refresco.

Indicado para conocer el sexo también

Útil para el embarazo ectópico

Por lo menos 1L de agua

Los estudios se realizan entre 20-30min

Se usa un transduction convexo en el cual se enfoca en el utero de la px

La presencia de sangre en la cavidad peritoneal lo cual se ve para no tener complicaciones con la px

Se palpa al px para ver cuánta profundidad existe

ULTRASONIDO OBSTETRICO

Cuidados prenatales de importancia que estipulan en la nom-007

Promover que la embarazada reciba 5 consultas prenatales.

Se le debe de brindar información clara, veraz sobre el embarazo con el fin de saber sobre:

Alteraciones en la sudoración

Hacer el estudio de USG es importante ya que se pueden detectar riesgos fetales y maternos entre la 11 y 13 semanas

Aspectos nutricionales que mejores como: lactancia materna.

Que realice el USG cada trimestre de embarazo para ver el bienestar materno y fetal

Se debe de ofrecer la oportunidad de aclarar dudas a la embarazada

Se debe de conocer la vitalidad, edad gestación al, número de fetos que se están gestando

Deben de efectuar acciones para prevenir o detectar la presencia de enfermedades como:

El segundo entre las 18-22 semanas y el tercero 29-30 semanas

Diabetes gestación se, infección de vías urinarias, periodontales, preeclampsia.

Es de gran ayuda en el seguimiento médico del embarazo, mediante de el se pueden observar imágenes del feto dentro del utero materno. Permite deducir el tiempo de gestación, sexo, tamaño de placenta, el cordón umbilical, densidad del líquido amniótico, ayuda a de anomalías congénitas.

La presencia de sangre en la cavidad peritoneal lo cual se ve para no tener complicaciones con la px

Se puede contrar:

Bibliografía:

Norma Oficial Mexicana NOM-007-SSA2-2016

Ultrasonido Obstetrico/RadiologyInfo.org para pacientes. 2019