



Universidad del Sureste

Escuela de Medicina

“Mapas mentales“

Presenta: Khalia Alejandría Morales Walter.

Nombre de la asignatura: Geriatría

Semestre y grupo: 6to B

Nombre del profesor: Julliscer de Jesús Aguilar Indilí.

Comitán de Domínguez, Chiapas a 11 de Junio del 2020.

Catarata en el anciano

Los tres tipos de cataratas más comunes según su localización

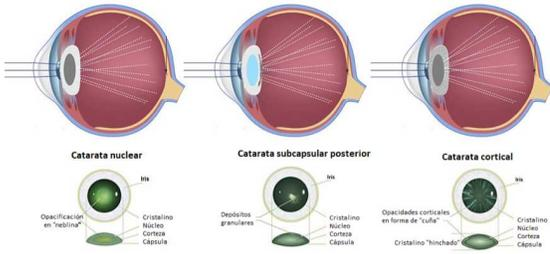

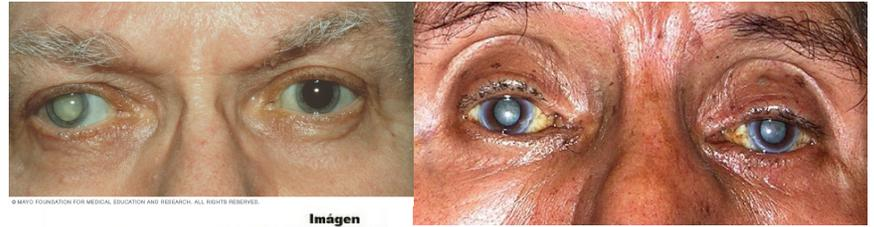

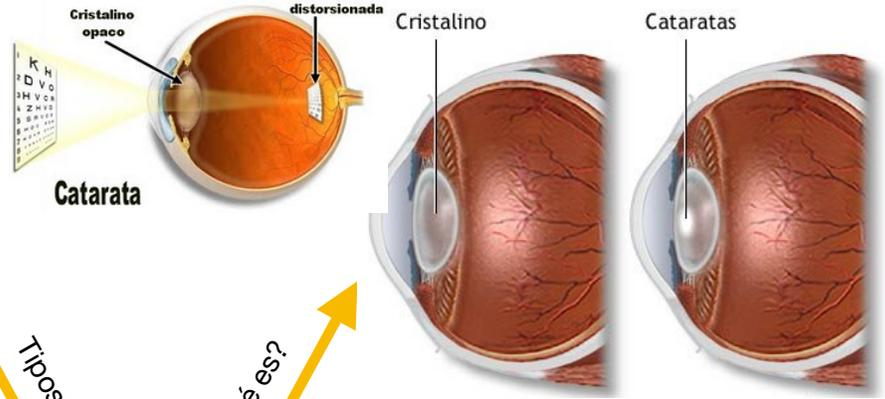

meditip TIPOS DE CATARATAS www.meditip.lat

Subcapsular Nuclear Cortical



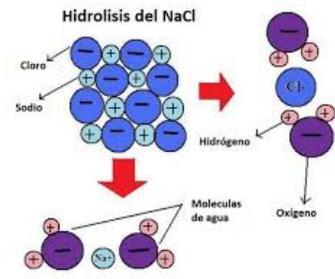

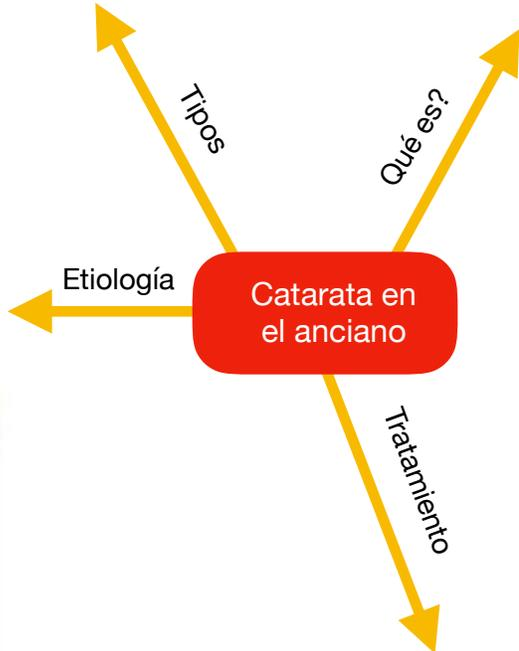

AGLUTINACIÓN



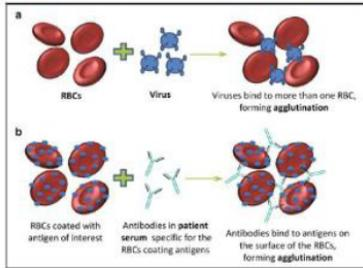

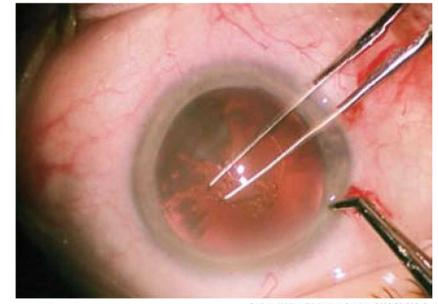

TECNICA QUIRURGICA

FACO-EMULSIFICACIÓN

- ✓ Insinción de 2.2 mm o 2.75 mm
- ✓ Destrucción del cristalino opaco por medio de ultrasonidos.
- ✓ Colocación de LIO

Cirugía de Catarata por Ultrasonido Cirugía de Catarata Terminada

a. Apertura de la Cápsula de la Catarata b. Facoemulsificación c. Implante de Lente Plegable



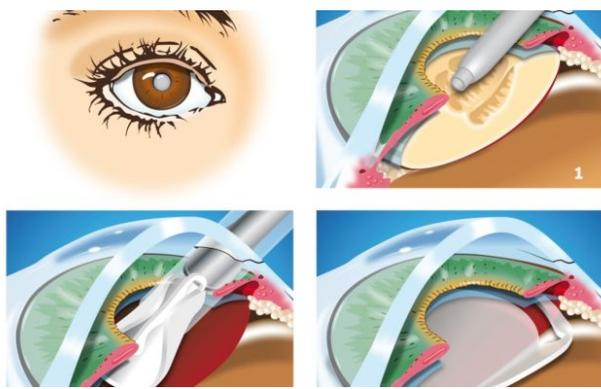

DMAE

Clasificación



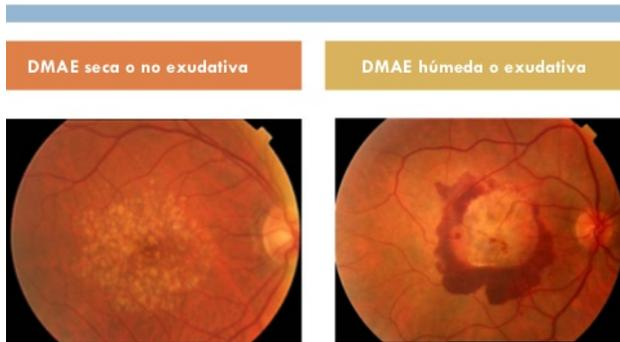

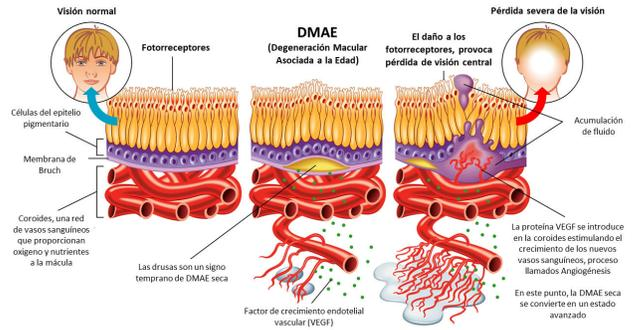

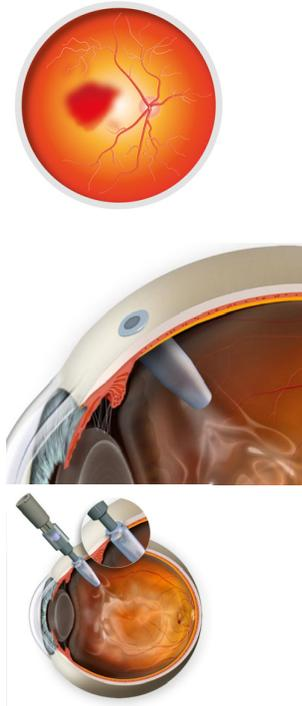

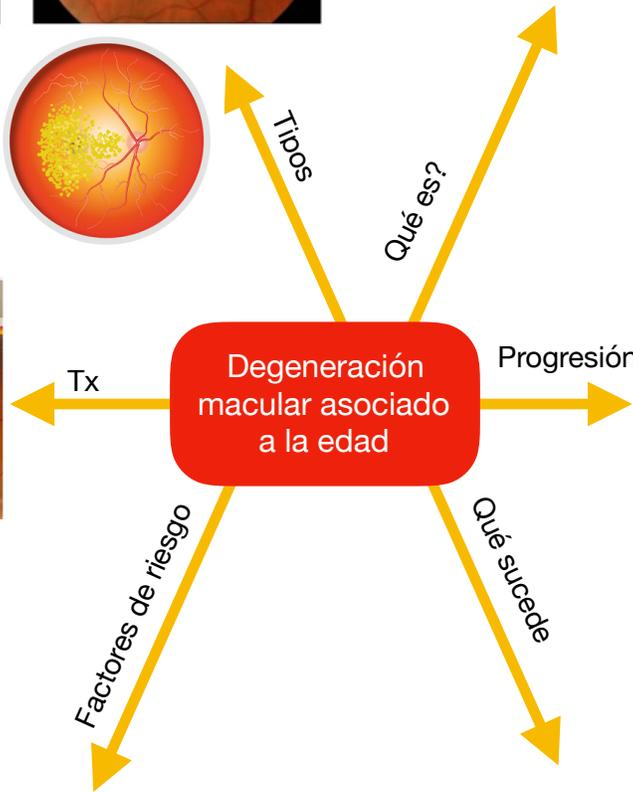

Fenotipo

Edad

Genética

Estilo de vida

Entorno



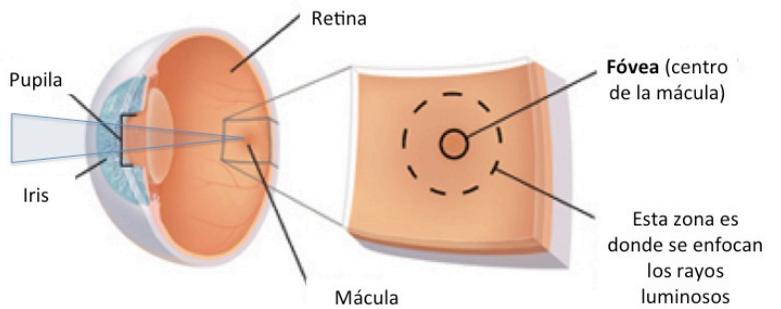

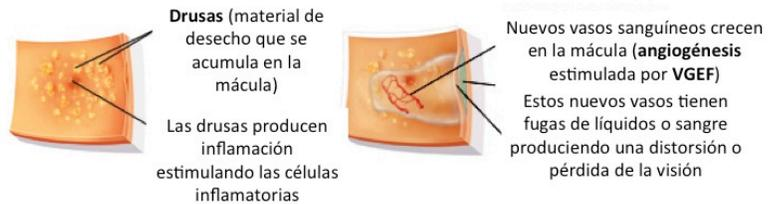

Glaucoma en el anciano

TIPO CLASIFICACIÓN	TIPO
SEGÚN AMPLITUD ÁNGULO IRIDOCORNEAL	ÁNGULO CERRADO
	ÁNGULO ABIERTO
SEGÚN SU ORIGEN	PRIMARIO
	SECUNDARIO
SEGÚN SU MOMENTO DE APARICIÓN	CONGÉNITO
	JUVENIL
	ADULTO

