



UNIVERSIDAD DEL SURESTE

ESCUELA DE MEDICINA

“GLAUCOMA EN EL ANCIANO”

Brian Martin Morales López

GERIATRIA

Semestre: 6°

Grupo: “B”

Dr. Julliscer de Jesús Aguilar Indili

Comitán de Domínguez; Chiapas, a 11 de Junio del 2020.

Glaucoma de ángulo cerrado



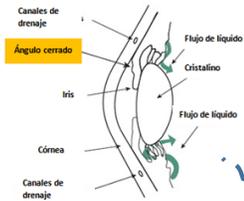

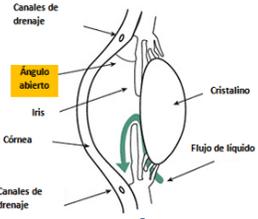

Glaucoma de ángulo cerrado.

Glaucoma congénito.

Glaucoma de ángulo abierto.

Tipos:

Glaucoma secundario.

Síntomas:



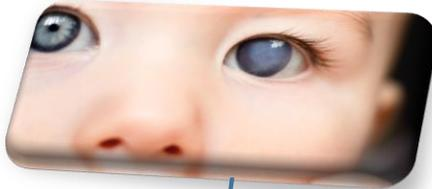

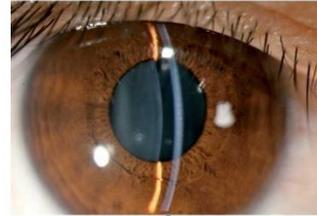

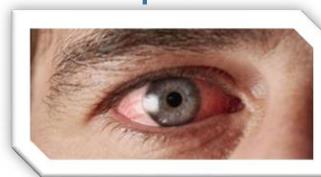

Causa común de ceguera.

GLAUCOMA

Afección ocular que puede **dañar al nervio óptico.**

Por:

Dx:

Tx:



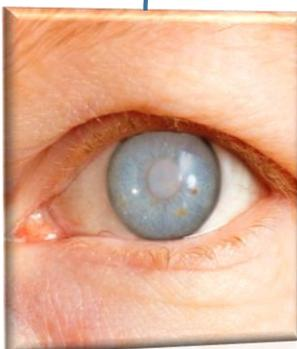

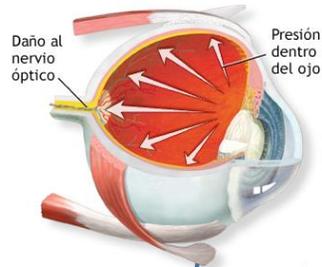

ADAM

Presión intraocular.



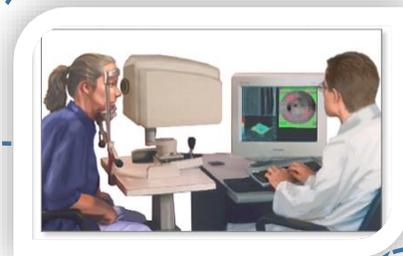

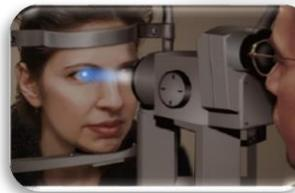

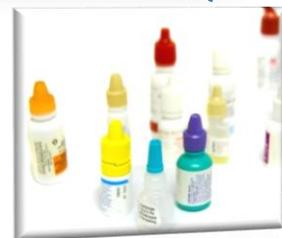

Iridotomía



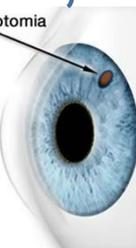

FUENTE DE INFORMACION

Grupo, CNTGS (1998). La efectividad de la reducción de la presión intraocular en el tratamiento del glaucoma de tensión normal. Revista estadounidense de oftalmología, 126 (4), 498-505.