

### CASO CLINICO 3

---

Usted se encuentra en el área de urgencias, cuando llega un paciente masculino de 8 años de edad, es traído por su madre quien refiere estar jugando con sus hermanos, refiere haber sido empujado y cae desde su propia altura metiendo las manos para defenderse, sin embargo el niño no se pudo levantar y sintió dolor intenso en brazo derecho, cuando intentan levantarlo la mamá refiere que se le cae el brazo, no lo puede levantar y con dolor intenso, lo envuelven en pañuelo y lo llevan a urgencias para su evaluación, usted solicita para corroborar su diagnóstico radiografías del brazo derecho:



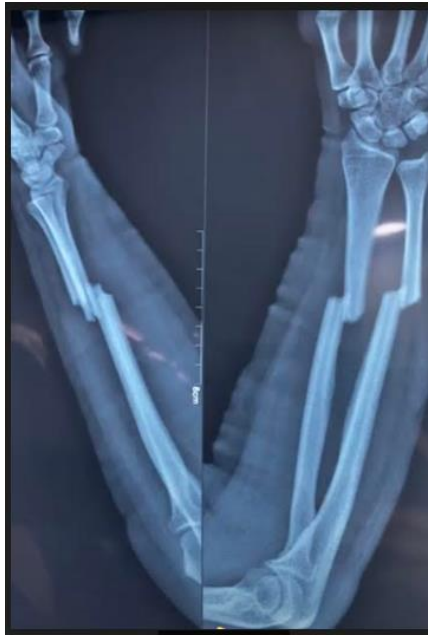

1. Cuales huesos son los implicados en la lesión?
2. Cual es la definición de fractura?
3. Por qué solicita dos proyecciones de radiografías?
4. Cuales son los signos cardinales de una fractura?
5. Como clasificaría esta fractura?
6. Que tipo de tratamiento podría usted sugerir?
7. Cómo es el proceso de recuperación del paciente?
8. Cuanto tiempo lleva la recuperación en niños?
9. Que factores de riesgo se tiene para presentar una fractura?